

Nombre del Prestador :		ROBLES MEDRANDA CARLOS ANTONIO						
Seguro		INSTITUTO ECUATORIANO DE SEGURIDAD SOCIAL						
Nombre del Paciente		PALMA ARGANDOÑA GLORIA ESTRELLA						
Cedula de identidad		0901690982						
Historia Clinica		90982						
Fecha de Ingreso		2025-10-15						
Fecha de Egreso		2025-10-16						
Procedimiento		ENDOSCOPIA DIGESTIVA ALTA + BIOPSIA, COLONOSCOPIA + BIOPSIA						
Diagnostico		(K295) GASTRITIS CRONICA, NO ESPECIFICADA						
PLANILLA DE CARGOS DEL PROVEEDOR(CONSULTA EXTERNA, HOSPITALIZACION Y EMERGENCIA)								
HONORARIOS MEDICOS								
Fecha	Codigo	Descripcion	Cantidad	Valor Unitario	Subtotal	10%	Iva	Total
2025-10-15	70200003	ENDOSCOPIA DIGESTIVA ALTA CON BIOPSIA	1	\$230,51	\$230,51	\$0,00	\$0,0000	\$230,51
2025-10-16	70200004	COLONOSCOPIA CON BIOPSIA	1	\$267,38	\$267,38	\$0,00	\$0,0000	\$267,38
Total			HONORARIOS MEDICOS					\$497,89
MEDICINAS - VALOR AL ORIGEN								
Fecha	Codigo	Descripcion	Cantidad	Valor Unitario	Subtotal	10%	Iva	Total
Total			MEDICINAS - VALOR AL ORIGEN					\$0,00
INSUMOS - VALOR AL ORIGEN								
Fecha	Codigo	Descripcion	Cantidad	Valor Unitario	Subtotal	10%	Iva	Total
Total			INSUMOS - VALOR AL ORIGEN					\$0,00
LABORATORIO								
Fecha	Codigo	Descripcion	Cantidad	Valor Unitario	Subtotal	10%	Iva	Total
Total			LABORATORIO					\$0,00
IMAGEN(*)								
Fecha	Codigo	Descripcion	Cantidad	Valor Unitario	Subtotal	10%	Iva	Total
Total			IMAGEN(*)					\$0,00
SERVICIOS INSTITUCIONALES								
Fecha	Codigo	Descripcion	Cantidad	Valor Unitario	Subtotal	10%	Iva	Total
Total			SERVICIOS INSTITUCIONALES					\$0,00
EQUIPOS ESPECIALES								
Fecha	Codigo	Descripcion	Cantidad	Valor Unitario	Subtotal	10%	Iva	Total
Total			EQUIPOS ESPECIALES					\$0,00
TOTAL LIQUIDACION								\$497,89



.....
DRA. AURA EDITH ZAMBRANO PAREDES
C.I. 0926862152
JEFE DE CONVENIOS PÚBLICOS
DR. CARLOS ANTONIO ROBLES MEDRANDA
PRESTADOR EXTERNO

SERVICIO GASTROENTEROLOGIA	Fecha de Elaboración:	2025-10-16
	Área-Proceso:	AUDITORIA MEDICA
INFORME TÉCNICO-MÉDICO PARA LA JUSTIFICACIÓN DE PRESTACIONES ADICIONALES A LAS AUTORIZADAS		Página: 1

DATOS GENERALES	
NOMBRES Y APELLIDOS DE PACIENTE:	GLORIA ESTRELLA PALMA ARGANDOÑA
CÉDULA DE IDENTIDAD:	0901690982
CÓDIGO DE VALIDACIÓN QUE AUTORIZÓ PRESTACIÓN:	CVA02102025JKAS00354
FECHA DE INGRESO DEL PACIENTE:	2025-10-16
MÉDICO SOLICITANTE:	ROBLES MEDRANDA CARLOS ANTONIO
ESPECIALIDAD / SUBESPECIALIDAD:	GASTROENTEROLOGO

DIAGNÓSTICOS (CIE-10):	
DIAGNÓSTICO(S) QUE JUSTIFICARON EL CÓDIGO DE VALIDACIÓN:	K52 OTRAS COLITIS Y GASTROENTERITIS NO INFECCIOSAS
DIGANÓSTICOS ACTUALES QUE JUSTIFICARÁN LA PRESTACIÓN ADICIONAL:	K52 OTRAS COLITIS Y GASTROENTERITIS NO INFECCIOSAS

CUADRO CLÍNICO DEL PACIENTE QUE JUSTIFICARÁ PRESTACIÓN ADICIONAL
PACIENTE FEMENINO DE 74 AÑOS DE EDAD, ANTECEDENTE DE ACALASIA PREVIAMENTE TRATADA CON POEM, AL MOMENTO CON DOLOR EN MARCO COLÓNICO IZQUIERDO APP: ARRITMIA PAROXISTICA, ACALASIA (SE REALIZA POEM) APF: PARES HTA AQX: CATARATA BILATERAL , COLECISTECTOMIA , BURSITIS , MICROLIADURA , ACALASIA ALERGIAS MEDICAMENTOSA: NIEGA Hábitos: NO REFIERE MH: CAREVDIL 6.25 MG QD YA NO LO TOMA TA: 140-70 LABORATORIOS EXTERNOS PRE QX DENTRO DE LIMITES PERMITIDOS VALORACION CARDIOLOGICA DIAGNÓSTICOS DE CARDIOLOGÍA: NO Cardiopatía , RIESGO QUIRÚRGICO II /IV INDICE DE GOLDMAN Diagnostico: K52 OTRAS COLITIS Y GASTROENTERITIS NO INFECCIOSAS Conclusion: -HEMORROIDES INTERNAS GRADO I

PROTOCOLOS UTILIZADOS QUE JUSTIFICAN LA PRESTACIÓN ADICIONAL REALIZADA:					
NO.	PROTOCOLOS	TIPO * (SELECCIONE CON UNA X)			OBSERVACIONES
		NAC	INTERN.	MBE	
1	GUÍA DE PRÁCTICA CLÍNICA – GPC DIAGNOSTICO Y TRATAMIENTO DE LA ENFERMEDAD POR REFLUJO GASTROESOFAGICO 2015		X		1. Vakil N, van Zanten SV, Kahrilas P, Dent J, Jones R. The Montreal definition and classification of gastroesophageal reflux disease: a global evidence-based consensus. Am J Gastroenterol 2006; 101: 1900-1920. 2. Peter J. Kahrilas, M.D. gastroesophageal reflux disease. N Engl J Med 2008 ; 359:1700-1707
2	The role of early colonoscopy in patients presenting with acute lower gastrointestinal bleeding: a systematic review and meta-analysis.		X	X	https://www.ncbi.nlm.nih.gov/pubmed/29487627#
*TIPO: NACIONALES (NAC), INTERNACIONALES (INTERN), BUENAS PRACTICAS MÉDICAS BASADAS EN MEDICNA BASADA EN EVIDENCIA (MBE)					

PROCEDIMIENTOS ADICIONALES AL AUTORIZADO QUE SERÁN JUSTIFICADOS CON ESTE INFORME:			
NO.	COD. TARIFARIO	DESCRIPCIÓN	
1	70200004	COLONOSCOPIA CON BIOPSIA	
Nota: Este informe no justifica la prescripción de medicamentos fuera del Cuadro Nacional de Medicamentos Básicos sin la autorización debida según la normativa legal vigente para el caso, Homologaciones de procedimientos y/o laboratorios no autorizadas por el Ministerio de Salud Pública, facturación indebida de acuerdo al Tarifario de Prestaciones de Salud pertinente y otras situaciones de igual similitud.			
	NOMBRE	CARGO/ESPECIALIDAD	FIRMA Y SELLO
Elaborado por:	ROBLES MEDRANDA CARLOS ANTONIO	GASTROENTEROLOGO	  Dr. ROBLES MEDRANDA CARLOS ANTONIO GASTROENTEROLOGO cedula No. 1307189140

CÉDULA DE IDENTIDAD   **REPÚBLICA DEL ECUADOR**
DIRECCIÓN GENERAL DE REGISTRO CIVIL, IDENTIFICACIÓN Y CEDULACIÓN
APELLIDOS **ARGANDOÑA**
NOMBRES **GLORIA ESTRELLA**
NACIONALIDAD **ECUATORIANA**
FECHA DE NACIMIENTO **17 OCT 1951**
LUGAR DE NACIMIENTO **MANABI SANTA ANA**
SANTA ANA DE VUELTA LARGA
FIRMA DEL TITULAR 

NUI.0901690982

SEXO **MUJER**
No. DOCUMENTO **075036173**
FECHA DE VENCIMIENTO **22 DIC 2033**
NAT/CAN **788814**



APELLIDOS Y NOMBRES DEL PADRE
PALMA LUIS
APELLIDOS Y NOMBRES DE LA MADRE
ARGANDOÑA SOCORRO
ESTADO CIVIL
CASADO
APELLIDOS Y NOMBRES DEL CÓNYUGE O CONVIVIENTE
MIRANDA TORRES GALO GUSTAVO
LUGAR Y FECHA DE EMISIÓN
DURAN 22 DIC 2023

CÓDIGO DACTILAR
E334312222
TIPO SANGRE **O+**

DONANTE
No donante


DIRECTOR GENERAL



I<ECU0750361732<<<<<0901690982
5110179F3312223ECU<NO<DONANTE3
PALMA<ARGANDONA<<GLORIA<ESTREL



Instituto Ecuatoriano de Enfermedades Digestivas

Fecha: Guayaquil, 15 de Octubre del 2025

Nombre: GLORIA ESTRELLA PALMA ARGANDOÑA

CI. 0901690982

Edad: 74 años

Alergia: NO

Rp:

Dra. Del Valle Zavala Raquel Salome

GASTROENTEROLOGA

C.I. 0916461221



Instituto Ecuatoriano de Enfermedades Digestivas

Fecha: Guayaquil, 15 de Octubre del 2025

Nombre: GLORIA ESTRELLA PALMA ARGANDOÑA

CI. 0901690982

Edad: 74 años

Alergia: NO

Prescripción:

Citas médicas



042109180 - 0983753477 -0991051413/0986637750



Av. Abel R. Castillo S/N y Av. Juan Tanca Marengo,
Torre Médica I, mezanine 3, y Torre Medica II, piso 4,
consultorios 405 - 406, Ciudad del Sol(Omnihospital)

Medios Digitales



www.ieced.com.ec



@Ieced

Citas médicas



042109180 - 0983753477 -0991051413/0986637750



Av. Abel R. Castillo S/N y Av. Juan Tanca Marengo,
Torre Médica I, mezanine 3, y Torre Medica II, piso 4,
consultorios 405 - 406, Ciudad del Sol(Omnihospital)

Medios Digitales



www.ieced.com.ec



@Ieced

Recibi Conforme

INGRESO DE ORDENES DE FARMACIA

CONS.EXT. GYE-NORTE

IORD010 25/09/1

2 515 GASTROENTEROLOGIA (CE)

QPADEV01SZ 13:56:2

0 M709060034

ROBLES MEDRANDA CAR

L Paciente : C 0901690982 PALMA ARGANDOÑA GLORIA ESTRELLA H.C. 184052

6 Médico ...: ROBLES MEDRANDA CARLOS ANTONIO - Gastroenterologí Orden No. 1079240

3

Seleccione una opción y complete datos requeridos

Indicaciones Generales . . . F4= +Indicaciones

Código de Despacho: AYX38

5	OP	Item Ordenado	Presentación	Inicia desde
	Código	Cant. Dosis	Vía Administ.	Frecuencia Dura Fecha Hora Diag
+		OMEPRAZOL SOLIDO ORAL		TAB/CAP/COMP. 20 MG CJ X BLIST(ES)
/	F 3202004	30 1.000	UND 0	QD 30 D 20250912 1356

Final

F3=Salir Grabando

F18=Reabrir Orden

CEDULA DE
IDENTIDAD



REPÚBLICA DEL ECUADOR

DIRECCIÓN GENERAL DE REGISTRO CIVIL, IDENTIFICACIÓN Y CEDULACIÓN
APELLIDOS CONDICIÓN CIUDADANÍA



PALMA
ARGANDOÑA
NOMBRES
GLORIA ESTRELLA
NACIONALIDAD
ECUATORIANA
FECHA DE NACIMIENTO
17 OCT 1951
LUGAR DE NACIMIENTO
MANABI SANTA ANA
SANTA ANA DE VUELTA LARGA
FIRMA DEL TITULAR

SEXO
MUJER
No. DOCUMENTO
075036173
FECHA DE VENCIMIENTO
22 DIC 2033
NAT/CAN
788814

NUI.0901690982



APELLIDOS Y NOMBRES DEL PADRE
PALMA LUIS

APELLIDOS Y NOMBRES DE LA MADRE
ARGANDOÑA SOCORRO

ESTADO CIVIL
CASADO

APELLIDOS Y NOMBRES DEL CÓNYUGE O CONVIVIENTE
MIRANDA TORRES GALO GUSTAVO

LUGAR Y FECHA DE EMISIÓN
DURAN 22 DIC 2023

CÓDIGO DACTILAR
E334312222
TIPO SANGRE O+

DONANTE
No donante



DIRECTOR GENERAL

I<ECU0750361732<<<<<0901690982
5110179F3312223ECU<NO<DONANTE3
PALMA<ARGANDONA<<GLORIA<ESTRELLA

A. DATOS DEL ESTABLECIMIENTO Y USUARIO / PACIENTE									
INSTITUCION DEL SISTEMA	UNICODIGO	ESTABLECIMIENTO DE SALUD	NÚMERO DE HISTORIA CLÍNICA ÚNICA			NÚMERO DE ARCHIVO			
IESS	26699	DR. CARLOS ANTONIO ROBLES MEDRANDA	0901690982						
PRIMER APELLIDO	SEGUNDO APELLIDO	PRIMER NOMBRE	SEGUNDO NOMBRE	SEXO	EDAD	CONDICIÓN EDAD (MARCAR)			
						H	D	M	A
PALMA	ARGANDOÑA	GLORIA	ESTRELLA	Femenino	74				x

B. DIAGNÓSTICOS			CIE
Post Operatorio:	1	OTRAS COLITIS Y GASTROENTERITIS NO INFECCIOSAS	K52

C. PROCEDIMIENTO		Electiva	X	Emergencia		Urgencia	
Proyectado:	OTRAS COLITIS Y GASTROENTERITIS NO INFECCIOSAS						
Realizado:	OTRAS COLITIS Y GASTROENTERITIS NO INFECCIOSAS						

D. INTEGRANTES DEL EQUIPO QUIRÚRGICO			
Cirujano 1:	Dr. ROBLES MEDRANDA CARLOS ANTONIO	Instrumentista:	
Cirujano 2:		Circulante:	
Primer Ayudante:	Dr(a). DEL VALLE ZAVALA RAQUEL SALOME	Anestesiologo/a:	Dr(a). GAIBOR ROJAS JANNINA JUDITH
Segundo Ayudante:		Ayudante Anestesia:	
Tercer Ayudante:		Otros:	

E. TIPO ANESTESIA	General		Regional		Sedación	X	Otros	

F. TIEMPOS QUIRÚRGICOS					
FECHA DE OPERACIÓN	DIA	MES	AÑO	HORA DE INICIO	HORA DE TERMINACION
		16	10	2025	08:30:00
Dieresis:					
Exposición y Exploración:					
Hallazgos Quirúrgicos:					
-HEMORROIDES INTERNAS GRADO I					
Procedimiento Quirúrgico:					

BAJO ANESTESIA SE INTRODUCE VIDEOCOLONOSCOPIO ACOPLADO ALCAP REVEAL 12.4 MM DESCARTABLE Y A SU VEZ ACOPLADO A KIT DE PROCESADORA POR VIA RECTAL. SE PROGRESA DESDE EL MARGEN ANAL A CIEGO SIN DIFICULTAD VISUALIZANDO ORIFICIO APENDICULAR Y VÁLVULA ILEOCECAL LA NO CUAL SE FRANQUEA. DURANTE EL TRAYECTO RECORRIDO SE OBSERVAN RESTOS LÍQUIDOS DE MATERIA FECAL QUE SE LAVAN Y ASPIRAN. MUCOSA, PATRÓN VASCULAR Y HAUSTRAL DE CIEGO, COLON ASCENDENTE, ÁNGULO HEPÁTICO, COLON TRANSVERSO, ÁNGULO ESPLÉNICO, COLON DESCENDENTE, COLON SIGMOIDES CONSERVADO. MUCOSA DE RECTO: NO OBSERVAMOS ALTERACIONES. SE OBSERVAN DOS DILATACIONES VASCULARES PEQUEÑAS SIN PUNTOS ROJOS, NO LESIONES DEL CANAL ANAL. CON Pinza de Biopsia Estandar 2.3mm, Long 2300, S/ Aguja canal de trabajo 2.8 . Estéril. Descartable SE TOMAN BIOPSIAS DE COLON PARA INVESTIGACION DE PROCESOS INFLAMATORIOS MICROSCÓPICOS.

G. COMPLICACIONES DEL PROCEDIMIENTO QUIRÚRGICO

NO

Pérdida Sanguínea total: ml Muestra:

Descripción:

H. EXÁMENES HISTOPATOLÓGICOS

Transquirúrgico:

Biopsia por congelación: SI NO Resultado:

Patólogo que reporta:

Histopatológico: SI NO Muestra:

I. DIAGRAMA DEL PROCEDIMIENTO



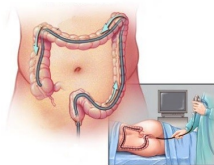

J. DATOS DEL PROFESIONAL RESPONSABLE

NOMBRE Y APELLIDOS	ESPECIALIDAD	FIRMA	SELLO Y NÚMERO DE DOCUMENTO DE IDENTIFICACIÓN
Dr. ROBLES MEDRANDA CARLOS ANTONIO	GASTROENTEROLOGO		Dr. ROBLES MEDRANDA CARLOS ANTONIO GASTROENTEROLOGO cedula No. 1307189140

A. DATOS DEL ESTABLECIMIENTO Y USUARIO / PACIENTE

INSTITUCION DEL SISTEMA

IESS

ESTABLECIMIENTO DE SALUD

DR. CARLOS ANTONIO ROBLES MEDRANDA

NÚMERO DE HISTORIA CLÍNICA ÚNICA

0901690982

NÚMERO DE ARCHIVO

PRIMER APELLIDO

PALMA

SEGUNDO APELLIDO

ARGANDOÑA

PRIMER NOMBRE

GLORIA

SEGUNDO NOMBRE

ESTRELLA

SEXO

Femenino

EDAD

74

CONDICIÓN EDAD (MARCAR)

H

D

M

A

FECHA

2025-10-16

TALLA

0

PESO KG

0

IMC

GRUPO Y FACTOR

CONSENTIMIENTO INFORMADO

SI

NO

B. SERVICIO Y PRIORIDAD DE ATENCION

DIAGNÓSTICO PREOPERATORIO

CIE

CIRUGÍA PROPUESTA

COLONOSCOPIA + BIOPSIA

ESPECIALIDAD

PRIORIDAD

EMERGENTE

DIAGNÓSTICO POSTOPERATORIO

OTRAS COLITIS Y GASTROENTERITIS NO INFECCIOSAS

CIE

K52

CIRUGÍA REALIZADA

COLONOSCOPIA + BIOPSIA

GASTROENTEROLOGO

PRIORIDAD

URGENTE

ANESTESIOLOGO

JANNINA JUDITH GAIOR ROJAS

AYUDANTE (S)

INSTRUMENTISTA

MILENA ASTRID RIERA HOLGUIN

QUIRÓFANO

PRIORIDAD

ELECTIVO

CIRUJANO

CARLOS ANTONIO ROBLES MEDRANDA

AYUDANTE (S)

CIRCULANTE

OTROS

C. SERVICIO Y PRIORIDAD DE ATENCION

CABEZA

ÓRGANOS

CUELLO

COLUMNA

TÓRAX

ABDÓMEN

X

PELVIS

EXT.SUPERIORES

EXT.INFERIORES

PERINEAL

D. REGISTRO TRANSANESTÉSICO

GASES

HORA

0

15

30

45

I

15

30

45

I

15

30

45

I

15

30

45

I

15

30

45

I

15

T.A.

220

MAX

21

MIN

200

PULSO

40

INDUCCIÓN

15

INCISION

38

F.N. ANESTESIA

17

CAPNOGRAFIA

160

TEMPERATURA

15

PVC

140

RESPIRACIÓN

13

ESPONTÁNEA

120

ASISTIDA

11

CONTROLADA

100

TORNIQUETE

9

PULSOXIMETRO

80

CAPNOGRAFIA

70

POSICIÓN

26

220

21

200

40

15

38

17

160

15

140

13

120

11

100

9

80

70

26

30

45

15

30

45

15

30

45

15

30

45

15

30

45

15

30

45

15

30

45

15

30

45

15

E. DROGAS ADMINISTRADAS

1

FENTANILO: 100MCG

2

LIDOCAINA AL 2%: 30MG

3

PROPOFOL: 200MG

4

ONDANSETRON: 8MG

5

OMEPRAZOL: 40MG

6

N-BUTIL BROMURO DE HIOSCINA 20MG

7

8

9

10

11

12

13

14

15

16

F. TÉCNICA ANESTÉSICA

GENERAL

SISTEMA

ABIERTO

CERRADO

X

SEMICERRADO

CIRCUITO CIRCULAR

UNIDIRECCIONAL

APARATO

ASEPSIA CON

LOCAL ASISTIDA

REGIONAL

HABÓN CON

INTRAVENOSA

SEDO - ANALGESIA

MANEJO DE VÍA AÉREA

MASCARA FACIAL

X

SUPRAGLOTICA

TRAQUEOTOMO

INTUBACIÓN

NASAL

ORAL

X

SUBMENTONEANA

VISION DIRECTA

A CIEGAS

TIPO DE TUBO

CONVENCIONAL

PREFORMADO ORAL

PREFORMADO NASAL

REFORZADO

TIPO DE AGUJA

RAQUIDEA

EPIDURAL

CAUDAL

CATER

EQUIPO DE INTUBACION

CORMACK

I

II

X

III

IV

NUMERO INTENTOS

1

BORBOTAJE

SI

NO

ACCESO

TIPO DE AGUJA

NUMERO DE AGUJA

Nº DE INTENTOS

MEDIAL

LATERAL

SITIO DE PUNCIÓN

INDUCCION

INHALATORIA

INTRAVENOSA

X

INHALATORIA

INTRAVENOSA

BALANCEADA

X

MANTENIMIENTO

DERMATOMA

POSICIÓN

G. ACCESOS VASCULARES

TIPO

IV PERIFÉRICO 1

IV PERIFÉRICO 2

IV PERIFÉRICO 3

IV CENTRAL

INTRA ARTERIAL

OTRO

CALIBRE

20

SITIO

Miembro superior izquierdo

H. REPOSICIÓN VOLÉMICA

DEXTROSA 5%

DEXTROSA 10%

DEXTROSA 50%

DEXTROSA EN SS

SS 0.9%

LACTO RINGER

EXPANSORES

I. PÉRDIDAS

SANGRE

PLASMA

PLAQUETAS

CRIOPRECIPITADOS

OTROS

TOTAL

BALANCE

J. DATOS DEL RECIENTE NACIDO

APGAR

FETO MUERTO

1 MINUTO

5 MINUTOS

10 MINUTOS

K. TIEMPOS TRANSCURRIDOS

DURACION ANESTESIA

00:30:00

DURACION CIRUGIA

00:30:00

SNS-MSP/HCU-form. 018A/2021

TRANSANESTÉSICO (2)

L. TECNICAS ESPECIALES

HEMODILUCIÓN

AUTOTRANSFUSIÓN

HIPOTENSIÓN

HIPOTERMIA

CIRCULACIÓN EXTRACOPÓREA

M. MANTENIMIENTO TEMPERATURA CORPORAL

MANTA TERMICA

X

CALENTAMIENTO DE FLUIDOS

OTROS

N. INCIDENTES

ACTIVIDAD ELÉCTRICA SIN PULSO

ARRITMIA

ASISTOLIA

TRMBOEMBOLIA

HIPERTERMIA MALIGNA

ANAFILAXIA

ISQUEMIA MIOCÁRDICA

NEUMOTÓRAX

BRONCOESPASMO

DESPERTAR PROLONGADO

EMBOLIA AÉREA VENOSA

LARINGOESPASMO

DIFICULTAD DE LA TÉCNICA

OTROS

O. RESULTADO DE EXÁMENES DE LABORATORIO

HORA	pH	PO2	PCO2	HCO3	EB	SAT. O2	LACTATO	GLUCOSA	Na	K	Cl	HCTO	HB	OTRO
1														
2														
3														
4														
5														
6														
7														
8														
9														
10														

P. OBSERVACIONES

PACIENTE PASA A SALA DE RECUPERACIÓN EN CONDICIONES ESTABLES

Q. CONDICIONES DE EGRESO

CONDICIONES AL SALIR	EXTUBADO	X	CONDUCTIDO A	UNIDAD DE CUIDADOS POST ANESTÉSICO	X	UNIDAD DE CUIDADOS INTENSIVOS		CRÍTICOS DE EMERGENCIA		MORGUE	
	INTUBADO										
CONSTANTES VITALES DE ENTREGA	TA	108/70mmhg	FC	75	FR	14	SAT.O2		99	T°	37

R. DATOS DEL PROFESIONAL RESPONSABLE

HORA	08:30:00	NOMBRE Y APELLIDO DEL PROFESIONAL	GAIBOR ROJAS JANNINA JUDITH	FIRMA	Angelica y Arrieta B.	SELLO Y CÓDIGO	Dra. ARRIETA BRICEÑO ANGELICA MARIA Cedula No. 1759345422
------	----------	-----------------------------------	-----------------------------	-------	-----------------------	----------------	--

Paciente:	PALMA ARGANDOÑA GLORIA ESTRELLA	Edad:	74 años	Identificacion:	0901690982
Procedimiento:	COLONOSCOPIA				
Referido por:	HOSP.GUASMO	Fecha:	15/10/2025		



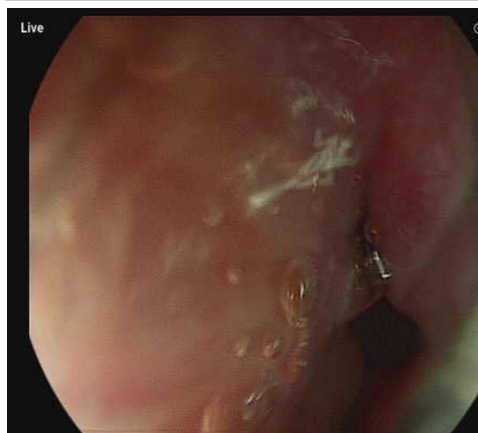

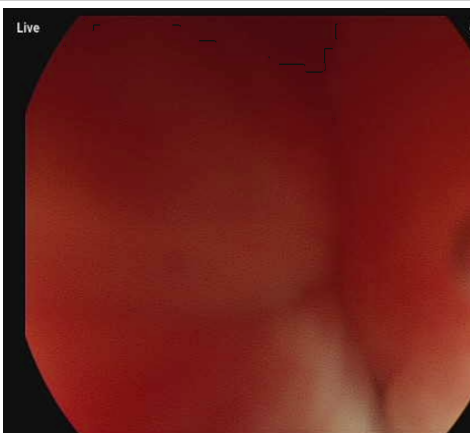

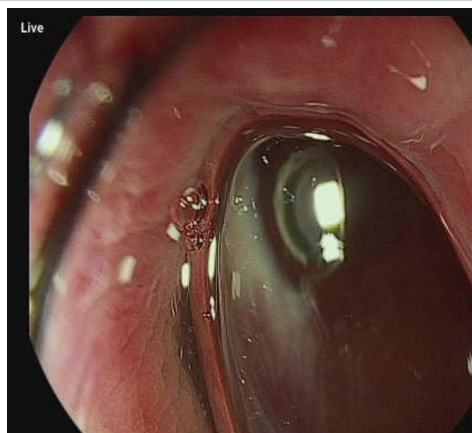

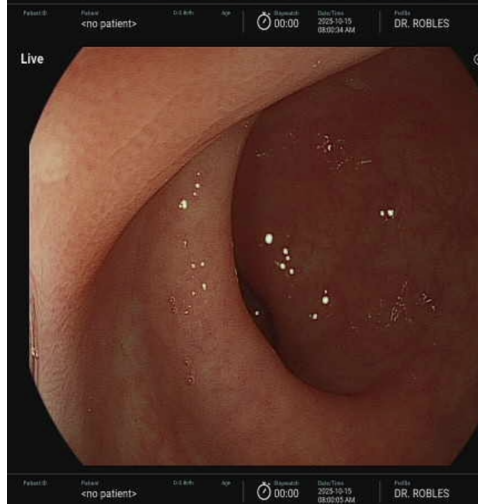

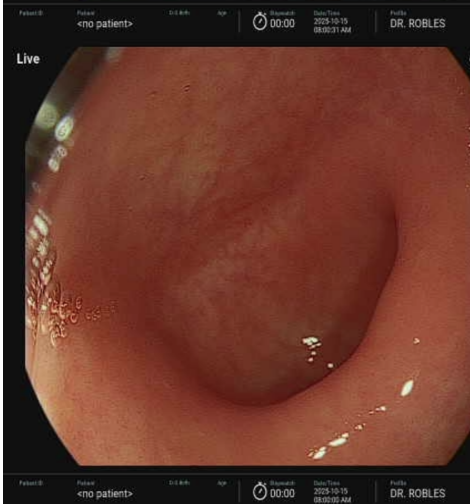

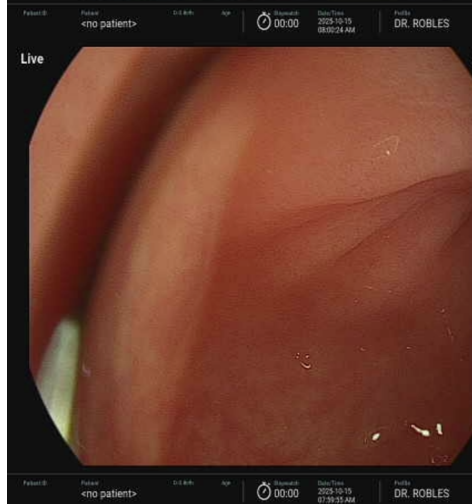

Hallazgos

BAJO ANESTESIA SE INTRODUCE VIDEOCOLONOSCOPIO ACOPLADO A KIT DE PROCESADORA POR VIA RECTAL. SE PROGRESA DESDE EL MARGEN ANAL A CIEGO SIN DIFICULTAD VISUALIZANDO ORIFICIO APENDICULAR Y VÁLVULA ILEOCECAL LA NO CUAL SE FRANQUEA. DURANTE EL TRAYECTO RECORRIDO SE OBSERVAN RESTOS LÍQUIDOS DE MATERIA FECAL QUE SE LAVAN Y ASPIRAN. MUCOSA, PATRÓN VASCULAR Y HAUSTRAL DE CIEGO, COLON ASCENDENTE, ÁNGULO HEPÁTICO, COLON TRANSVERSO, ÁNGULO ESPLÉNICO, COLON DESCENDENTE, COLON SIGMOIDES CONSERVADO. MUCOSA DE RECTO: NO OBSERVAMOS ALTERACIONES. SE OBSERVAN DOS DILATACIONES VASCULARES PEQUEÑAS SIN PUNTOS ROJOS, NO LESIONES DEL CANAL ANAL. CON PINZA ENDOSCOPICA DE BIOPSIA DESCARTABLE, SE TOMAN BIOPSIAS DE COLON PARA INVESTIGACION DE PROCESOS INFLAMATORIOS MICROSCÓPICOS.

Conclusiones

HEMORROIDES INTERNAS GRADO I

Dr. Carlos Antonio Robles Medranda
GASTROENTEROLOGO
C.I 1307189140

CARLOS ANTONIO ROBLES MEDRANDA

A. DATOS DEL ESTABLECIMIENTO Y USUARIO / PACIENTE

INSTITUCION DEL SISTEMA		UNICODIGO	ESTABLECIMIENTO DE SALUD		NÚMERO DE HISTORIA CLÍNICA ÚNICA				NÚMERO DE ARCHIVO				
IESS		26699	DR. CARLOS ANTONIO ROBLES MEDRANDA		0901690982								
PRIMER APELLIDO		SEGUNDO APELLIDO		PRIMER NOMBRE	SEGUNDO NOMBRE		FECHA DE NACIMIENTO	SEXO	EDAD	CONDICIÓN EDAD (MARCAR)			
										H	D	M	A
PALMA		ARGANDOÑA		GLORIA	ESTRELLA		1951-10-17	Femenino	74				X

B. DATOS DEL SERVICIO Y PRIORIDAD

SERVICIO				ESPECIALIDAD		PRIORIDAD			HORA DE TOMA	FECHA DE TOMA		
EMERGENCIA		CONSULTA EXTERNA		HOSPITALIZACIÓN		GASTROENTEROLOGO	URGENTE		RUTINA	X		16/10/2025

C. ESTUDIO SOLICITADO

HISTOPATOLOGÍA	X	CITOLOGÍA		REVISIÓN DE LAMINILLAS		TRANSOPERATORIO		OTROS TIPO DE ESTUDIO:	
----------------	---	-----------	--	------------------------	--	-----------------	--	------------------------	--

DESCRIPCIÓNSe toma biopsia de BIOPSIA DE COLON

D. RESUMEN CLÍNICO

REGISTRAR DE MANERA OBLIGATORIA TODOS LOS CAMPOS

CUADRO CLÍNICO

PACIENTE FEMENINO DE 74 AÑOS DE EDAD, ANTECEDENTE DE ACALASIA PREVIAMENTE TRATADA CON POEM, AL MOMENTO CON DOLOR EN MARCO COLÓNICO IZQUIERDO
APP: ARRITMIA PAROXISTICA, ACALASIA (SE REALIZA POEM)
APF: PARES HTA
AQX: CATARATA BILATERAL , COLECISTECTOMIA , BURSITIS , MICROLIADURA , ACALASIA
ALERGIAS MEDICAMENTOSA: NIEGA
HÁBITOS: NO REFIERE
MH: CAREVDIL 6.25 MG QD YA NO LO TOMA
TA: 140-70
LABORATORIOS EXTERNOS PRE QX DENTRO DE LIMITES PERMITIDOS
VALORACION CARDIOLOGICA
DIAGNÓSTICOS DE CARDIOLOGÍA: NO CARDIOPATIA ,
RIESGO QUIRÚRGICO II /IV INDICE DE GOLDMAN

RESULTADOS DE LABORATORIO

DATOS DE IMAGEN

TRATAMIENTO

PROCEDIMIENTO REALIZADO PARA OBTENCIÓN MUESTRA

COLONOSCOPIA + BIOPSIA

E. DIAGNOSTICOS

PRE=PRESUMTIVO
DEF=DEFINITIVO

CIE PRE DEF

F. MUESTRA O PIEZA / NUMERO

DESCRIBIR EL ORIGEN Y NUMERO DE MUESTRAS ENVIADAS

1.	OTRAS COLITIS Y GASTROENTERITIS NO INFECCIOSAS	K52		X	
2.					
3.					
4.					
5.					

G. DATOS BÁSICOS PARA CITOLOGÍA VAGINAL

MATERIAL						ANTICONCEPCIÓN				TERAPIA HORMONAL	EDAD DE:			PARIDAD				FECHAS		
ENDOCERVIX	EXOCERVIX	VAGINAL	ENDOMETRIAL	OTROS	NINGUNA	HORMONAL	DIU	LIGADURA	OTRO		MENARQUIA	MENOPAUSIA	INICIO DE RELACIONES SEXUALES	GESTACIONES	PARTOS	ABORTOS	CESÁREAS	ÚLTIMA MENSTRUACIÓN	ÚLTIMO PARTO	ÚLTIMA CITOLOGÍA

DESCRIPCIÓN MACROSCÓPICA

DIAGNÓSTICO DE ÚLTIMA CITOLOGÍA:

H. BIOLOGÍA MOLECULAR Y GENÉTICA

I. DATOS DEL PROFESIONAL RESPONSABLE

FECHA (aaaa-mm-dd)	HORA DE SOLICITUD (hh:mm)	PRIMER NOMBRE	PRIMER APELLIDO	SEGUNDO APELLIDO
2025-10-16	07:19:44	RAQUEL	DEL VALLE	ZAVALA
NÚMERO DE DOCUMENTO DE IDENTIFICACIÓN		FIRMA		SELLO

I. DATOS DEL PROFESIONAL RESPONSABLE				
0916461221				 Dr(a). DEL VALLE ZAVALA RAQUEL SALOME GASTROENTEROLOGO MSP No. 0916461221
FECHA DE RECEPCIÓN (aaaa-mm-dd)	HORA DE RECEPCIÓN (hh:mm)	NOMBRE Y APELLIDO DE LA PERSONA QUIEN ENTREGA LA MUESTRA	NOMBRE Y APELLIDO DE LA PERSONA QUIEN RECIBE LA MUESTRA	CÓDIGO INTERNO DE MUESTRA

A. DATOS DEL ESTABLECIMIENTO USUARIO / PACIENTE

INSTITUCIÓN DEL SISTEMA	UNICODIGO	ESTABLECIMIENTO DE SALUD		NUMERO DE HISTORIA CLINICA	NUMERO DE ARCHIVO		No.HOJA		
IESS	26699	DR. CARLOS ANTONIO ROBLES MEDRANDA		0901690982					
PRIMER APELLIDO	SEGUNDO APELLIDO	PRIMER NOMBRE	SEGUNDO NOMBRE	SEXO	EDAD	CONDICIÓN EDAD (MARCAR)			
						H	D	M	A
PALMA	ARGANDOÑA	GLORIA	ESTRELLA	Femenino	74				x

B. EVOLUCIÓN Y PRESCRIPCIONES

FIRMAR AL PIE DE CADA EVOLUCIÓN Y PRESCRIPCIÓN

REGISTRAR CON ROJO LA ADMINISTRACIÓN DE FARMACOS Y COLOCACIÓN DE DISPOSITIVOS MÉDICOS

1. EVOLUCIÓN			2. PRESCRIPCIONES	
FECHA (aaaa- mm - dd)	HORA (hh:mm)	NOTAS DE EVOLUCIÓN	FARMACOTERAPIA E INDICACIONES(Para enfermería y otro profesional de salud)	ADMINISTR. FARMACOS DISPOSITIVOS
16/10/2025	06:30	PACIENTE FEMENINO DE 74 AÑOS DE EDAD, ANTECEDENTE DE ACALASIA PREVIAMENTE TRATADA CON POEM, AL MOMENTO CON DOLOR EN MARCO COLÓNICO IZQUIERDO APP: ARRITMIA PAROXISTICA, ACALASIA (SE REALIZA POEM) APF: PARES HTA AQX: CATARATA BILATERAL , COLECISTECTOMIA , BURSITIS , MICROLIADURA , ACALASIA ALERGIAS MEDICAMENTOSA: NIEGA HÁBITOS: NO REFIERE MH: CAREVDIL 6.25 MG QD YA NO LO TOMA TA: 140-70 LABORATORIOS EXTERNOS PRE QX DENTRO DE LIMITES PERMITIDOS VALORACION CARDIOLOGICA DIAGNÓSTICOS DE CARDIOLOGÍA: NO CARDIOPATIA , RIESGO QUIRÚRGICO II /IV INDICE DE GOLDMAN	1.- CSV 2.- PREPARAR PARA PROCEDIMIENTO 3.- SOL SAL 0,9% 1000cc a 30gts x min 4.-SEGUIR INDICACIONES DE MEDICO RESIDENTE 5.-SE SOLICITA EXAMENES PRE-QUIRURGICOS	
16/10/2025	09:00	PASE A SALA DE RECUPERACION DESPUES DE PROCEDIMIENTO CON SIGNOS VITALES ESTABLES.	1.- BUTIL BROMURO DE HIOSCINBA IV PRN 2.- SEGUIR INDICACIONES	
16/10/2025	10:00	PACIENTE EGRESA ESTABLE HEMODINAMICAMENTE LUEGO DE LA REALIZACION DE ESTUDIOS ENDOSCÓPICOS. PCTE EVOLUCIONA FAVORABLEMENTE DESPUES DEL PROCEDIMIENTO. SE MANTIENE ESTABLE HEMODINAMICAMENTE. CLINICAMENTE BIEN. SE DA ALTA, SE EXPLICAN LOS RESULTADOS A PACIENTE Y ACOMPAÑANTE. SE ENTREGAN INDICACIONES AL ALTA.		



Dr. ROBLES MEDRANDA CARLOS ANTONIO
GASTROENTEROLOGO
cedula No. 1307189140

A. DATOS DEL ESTABLECIMIENTO Y USUARIO / PACIENTE									
INSTITUCIÓN DEL SISTEMA	UNICÓDIGO		ESTABLECIMIENTO DE SALUD		NÚMERO DE HISTORIA CLÍNICA ÚNICA		NÚMERO DE ARCHIVO		No. HOJA
IESS	26699		DR. CARLOS ANTONIO ROBLES MEDRANDA		0901690982				
PRIMER APELLIDO	SEGUNDO APELLIDO	PRIMER NOMBRE	SEGUNDO NOMBRE	SEXO	EDAD	CONDICIÓN EDAD (MARCAR)			
						D	H	M	A
PALMA	ARGANDOÑA	GLORIA	ESTRELLA	FEMENINO	74				X

B. RESUMEN DE CUADRO CLINICO
PACIENTE FEMENINO DE 74 AÑOS DE EDAD, ANTECEDENTE DE ACALASIA PREVIAMENTE TRATADA CON POEM, AL MOMENTO CON DOLOR EN MARCO COLÓNICO IZQUIERDO APP: ARRITMIA PAROXISTICA, ACALASIA (SE REALIZA POEM) APF: PARES HTA AQX: CATARATA BILATERAL , COLECISTECTOMIA , BURSITIS , MICROLIADURA , ACALASIA ALERGIAS MEDICAMENTOSA: NIEGA HÁBITOS: NO REFIERE MH: CAREVDIL 6.25 MG QD YA NO LO TOMA TA: 140-70 LABORATORIOS EXTERNOS PRE QX DENTRO DE LIMITES PERMITIDOS VALORACION CARDIOLOGICA DIAGNÓSTICOS DE CARDIOLOGÍA: NO CARDIOPATIA , RIESGO QUIRÚRGICO II /IV INDICE DE GOLDMAN PACIENTE EGRESA ESTABLE HEMODINAMICAMENTE LUEGO DE LA REALIZACION DE ESTUDIOS ENDOSCOPICOS. PCTE EVOLUCIONA FAVORABLEMENTE DESPUES DEL PROCEDIMIENTO. SE MANTIENE ESTABLE HEMODINAMICAMENTE. CLINICAMENTE BIEN. SE DA ALTA, SE EXPLICAN LOS RESULTADOS A PACIENTE Y ACOMPAÑANTE. SE ENTREGAN INDICACIONES AL ALTA.

C. RESUMEN DE EVOLUCIÓN Y COMPLICACIONES	
Evolución	Complicación
FAVORABLE	NINGUNA

D. HALLAZGOS RELEVANTES DE EXÁMENES Y PROCEDIMIENTOS DIAGNÓSTICOS
-HEMORROIDES INTERNAS GRADO I

DATOS DEL USUARIO / PACIENTE				
PRIMER APELLIDO	PRIMER NOMBRE	EDAD	NÚMERO DE HISTORIA CLÍNICA ÚNICA	NÚMERO DE ARCHIVO
PALMA	GLORIA	74	0901690982	

E. RESUMEN DE TRATAMIENTO Y PROCEDIMIENTOS TERAPÉUTICOS
BAJO ANESTESIA SE INTRODUCE VIDEOCOLONOSCOPIO ACOPLADO AL CAP REVEAL 12.4 MM DESCARTABLE Y A SU VEZ ACOPLADO A KIT DE PROCESADORA POR VIA RECTAL. SE PROGRESA DESDE EL MARGEN ANAL A CIEGO SIN DIFICULTAD VISUALIZANDO ORIFICIO APENDICULAR Y VÁLVULA ILEOCECAL LA NO CUAL SE FRANQUEA. DURANTE EL TRAYECTO RECORRIDO SE OBSERVAN RESTOS LÍQUIDOS DE MATERIA FECAL QUE SE LAVAN Y ASPIRAN. MUCOSA, PATRÓN VASCULAR Y HAUSTRAL DE CIEGO, COLON ASCENDENTE, ÁNGULO HEPÁTICO, COLON TRANSVERSO, ÁNGULO ESPLÉNICO, COLON DESCENDENTE, COLON SIGMOIDES CONSERVADO. MUCOSA DE RECTO: NO OBSERVAMOS ALTERACIONES. SE OBSERVAN DOS DILATACIONES VASCULARES PEQUEÑAS SIN PUNTOS ROJOS, NO LESIONES DEL CANAL ANAL. CON Pinza de Biopsia Estandar 2.3mm, Long 2300, S/ Aguja canal de trabajo 2.8 . Estéril. Descartable , SE TOMAN BIOPSIAS DE COLON PARA INVESTIGACION DE PROCESOS INFLAMATORIOS MICROSCÓPICOS.

F. INDICACIONES DE ALTA / EGRESO
PRÓXIMO CONTROL

G. DIAGNOSTICO DE ALTA / EGRESO	CIE
DIAGNÓSTICO PRINCIPAL	OTRAS COLITIS Y GASTROENTERITIS NO INFECCIOSAS
CAUSA EXTERNA	K52

H. CONDICIÓN DE ALTA / EGRESO					VIVO	FALLECIDO
ALTA MÉDICA	X	DISCAPACIDAD		RETIRO NO AUTORIZADO	DEFUNCIÓN MENOS DE 48 HORAS	DÍAS DE ESTADIA
ALTA VOLUNTARIA				AUTORIZADO	DEFUNCIÓN MAS DE 48 HORAS	DÍAS DE REPOSO

I. MÉDICOS TRATANTES			
NOMBRE Y APELLIDOS		ESPECIALIDAD	SELLO Y NÚMERO DE DOCUMENTO DE IDENTIFICACIÓN DEL PROFESIONAL
1.	Dr. CARLOS ANTONIO ROBLES MEDRANDA	GASTROENTEROLOGO	Dr. ROBLES MEDRANDA CARLOS ANTONIO GASTROENTEROLOGO Cedula No. 1307189140

J. DATOS DEL PROFESIONAL RESPONSABLE				
FECHA	HORA	PRIMER NOMBRE	PRIMER APELLIDO	SEGUNDO APELLIDO
2025-10-16		Dr. CARLOS	ROBLES	MEDRANDA
NÚMERO DE DOCUMENTO DE IDENTIFICACIÓN		FIRMA		SELLO
1307189140				 Dr. ROBLES MEDRANDA CARLOS ANTONIO GASTROENTEROLOGO Cedula No. 1307189140
ELABORADO POR:		Dr. ROBLES MEDRANDA CARLOS ANTONIO		REVISADO POR: Dr. ROBLES MEDRANDA CARLOS ANTONIO

SERVICIO GASTROENTEROLOGIA	Fecha de Elaboración:	2025-10-15
	Área-Proceso:	AUDITORIA MEDICA
INFORME TÉCNICO-MÉDICO PARA LA JUSTIFICACIÓN DE PRESTACIONES ADICIONALES A LAS AUTORIZADAS		Página: 1

DATOS GENERALES	
NOMBRES Y APELLIDOS DE PACIENTE:	GLORIA ESTRELLA PALMA ARGANDOÑA
CÉDULA DE IDENTIDAD:	0901690982
CÓDIGO DE VALIDACIÓN QUE AUTORIZÓ PRESTACIÓN:	CVA02102025JKAS00354
FECHA DE INGRESO DEL PACIENTE:	2025-10-15
MÉDICO SOLICITANTE:	ROBLES MEDRANDA CARLOS ANTONIO
ESPECIALIDAD / SUBESPECIALIDAD:	GASTROENTEROLOGO

DIAGNÓSTICOS (CIE-10):	
DIAGNÓSTICO(S) QUE JUSTIFICARON EL CÓDIGO DE VALIDACIÓN:	K295 GASTRITIS CRONICA, NO ESPECIFICADA
DIGANÓSTICOS ACTUALES QUE JUSTIFICARÁN LA PRESTACIÓN ADICIONAL:	K295 GASTRITIS CRONICA, NO ESPECIFICADA

CUADRO CLÍNICO DEL PACIENTE QUE JUSTIFICARÁ PRESTACIÓN ADICIONAL	
PACIENTE FEMENINO DE 74 AÑOS DE EDAD, ANTECEDENTE DE ACALASIA PREVIAMENTE TRATADA CON POEM, AL MOMENTO CON DOLOR EN MARCO COLÓNICO IZQUIERDO APP: ARRITMIA PAROXISTICA, ACALASIA (SE REALIZA POEM) APF: PARES HTA AQX: CATARATA BILATERAL , COLECISTECTOMIA , BURSITIS , MICROLIADURA , ACALASIA ALERGIAS MEDICAMENTOSA: NIEGA HáBITOS: NO REFIERE MH: CAREVDIL 6.25 MG QD YA NO LO TOMA TA: 140-70 LABORATORIOS EXTERNOS PRE QX DENTRO DE LIMITES PERMITIDOS VALORACION CARDIOLOGICA DIAGNÓSTICOS DE CARDIOLOGÍA: NO CARDIOPATIA , RIESGO QUIRÚRGICO II /IV INDICE DE GOLDMAN Diagnostico: K295 GASTRITIS CRONICA, NO ESPECIFICADA Conclusion: -GASTROPATIA ERITEMATOSA DE CUERPO Y ANTRO -REFLUJO DUODENOGASTRICO	

PROTOCOLOS UTILIZADOS QUE JUSTIFICAN LA PRESTACIÓN ADICIONAL REALIZADA:					
NO.	PROTOCOLOS	TIPO * (SELECCIONE CON UNA X)			OBSERVACIONES
		NAC	INTERN.	MBE	
1	Guía de Práctica Clínica Diagnostico y Tratamiento del Adenocarcinoma Gástrico en Pacientes Adultos Evidencias y Recomendaciones Catalogo Maestro de Guías de Práctica Clínica: IMSS-167-09		X	X	1. Aapro MS, Grunberg SM, Manikhas GM et al. A phase III, double-blind, randomized trial of palonosetron compared with ondansetron in preventing chemotherapy-induced nausea and vomiting following highly emetogenic chemotherapy. Ann Oncol 2006; 17: 1441-1449. 3. Bjelakovic G, Nikolova D, Simonetti RG, Gluud C. Antioxidant supplements for preventing gastrointestinal cancers. Cochrane Database of Systematic Reviews 2004 Issue 4.
2	PREVENCION, DIAGNOSTICO, TRATAMIENTO DE LA HEMORRAGIA AGUDA DEL TUBO DIGESTIVA ALTO NO VARICEAL, EN LOS TRES NIVELES DE ATENCION		X	X	CATALOGO MAESTRO ISSSTE-133-08
*TIPO: NACIONALES (NAC), INTERNACIONALES (INTERN), BUENAS PRACTICAS MÉDICAS BASADAS EN MEDICINA BASADA EN EVIDENCIA (MBE)					

PROCEDIMIENTOS ADICIONALES AL AUTORIZADO QUE SERÁN JUSTIFICADOS CON ESTE INFORME:		
NO.	COD. TARIFARIO	DESCRIPCIÓN
1	70200003	ENDOSCOPIA DIGESTIVA ALTA CON BIOPSIA

Nota: Este informe no justifica la prescripción de medicamentos fuera del Cuadro Nacional de Medicamentos Básicos sin la autorización debida según la normativa legal vigente para el caso, Homologaciones de procedimientos y/o laboratorios no autorizadas por el Ministerio de Salud Pública, facturación indebida de acuerdo al Tarifario de Prestaciones de Salud pertinente y otras situaciones de igual similitud.

	NOMBRE	CARGO/ESPECIALIDAD	FIRMA Y SELLO
Elaborado por:	ROBLES MEDRANDA CARLOS ANTONIO	GASTROENTEROLOGO	  Dr. ROBLES MEDRANDA CARLOS ANTONIO GASTROENTEROLOGO cedula No. 1307189140

CÉDULA DE IDENTIDAD   **REPÚBLICA DEL ECUADOR**
DIRECCIÓN GENERAL DE REGISTRO CIVIL, IDENTIFICACIÓN Y CEDULACIÓN
APELLIDOS **ARGANDOÑA**
NOMBRES **GLORIA ESTRELLA**
NACIONALIDAD **ECUATORIANA**
FECHA DE NACIMIENTO **17 OCT 1951**
LUGAR DE NACIMIENTO **MANABI SANTA ANA**
SANTA ANA DE VUELTA LARGA
FIRMA DEL TITULAR 

NUI.0901690982

SEXO **MUJER**
No. DOCUMENTO **075036173**
FECHA DE VENCIMIENTO **22 DIC 2033**
NAT/CAN **788814**



APELLIDOS Y NOMBRES DEL PADRE
PALMA LUIS
APELLIDOS Y NOMBRES DE LA MADRE
ARGANDOÑA SOCORRO
ESTADO CIVIL
CASADO
APELLIDOS Y NOMBRES DEL CÓNYUGE O CONVIVIENTE
MIRANDA TORRES GALO GUSTAVO
LUGAR Y FECHA DE EMISIÓN
DURAN 22 DIC 2023

CÓDIGO DACTILAR
E334312222
TIPO SANGRE **O+**

DONANTE
No donante


DIRECTOR GENERAL



I<ECU0750361732<<<<<0901690982
5110179F3312223ECU<NO<DONANTE3
PALMA<ARGANDONA<<GLORIA<ESTREL



Instituto Ecuatoriano de Enfermedades Digestivas

Fecha: Guayaquil, 15 de Octubre del 2025

Nombre: GLORIA ESTRELLA PALMA ARGANDOÑA

CI. 0901690982

Edad: 74 años

Alergia: NO

Rp:

Dra. Del Valle Zavala Raquel Salome

GASTROENTEROLOGA

C.I. 0916461221



Instituto Ecuatoriano de Enfermedades Digestivas

Fecha: Guayaquil, 15 de Octubre del 2025

Nombre: GLORIA ESTRELLA PALMA ARGANDOÑA

CI. 0901690982

Edad: 74 años

Alergia: NO

Prescripción:

Citas médicas



042109180 - 0983753477 -0991051413/0986637750



Av. Abel R. Castillo S/N y Av. Juan Tanca Marengo,
Torre Médica I, mezanine 3, y Torre Medica II, piso 4,
consultorios 405 - 406, Ciudad del Sol(Omnihospital)

Medios Digitales



www.ieced.com.ec



@Ieced

Citas médicas



042109180 - 0983753477 -0991051413/0986637750



Av. Abel R. Castillo S/N y Av. Juan Tanca Marengo,
Torre Médica I, mezanine 3, y Torre Medica II, piso 4,
consultorios 405 - 406, Ciudad del Sol(Omnihospital)

Medios Digitales



www.ieced.com.ec



@Ieced

Recibi Conforme

INGRESO DE ORDENES DE FARMACIA

CONS.EXT. GYE-NORTE

IORD010 25/09/1

2 515 GASTROENTEROLOGIA (CE)

QPADEV01SZ 13:56:2

0 M709060034

ROBLES MEDRANDA CAR

L Paciente : C 0901690982 PALMA ARGANDOÑA GLORIA ESTRELLA H.C. 184052

6 Médico ...: ROBLES MEDRANDA CARLOS ANTONIO - Gastroenterologí Orden No. 1079240

3

Seleccione una opción y complete datos requeridos

Indicaciones Generales . . . F4= +Indicaciones

Código de Despacho: AYX38

5	OP	Item Ordenado	Presentación	Inicia desde
	Código	Cant. Dosis	Vía Administ.	Frecuencia Dura Fecha Hora Diag
+		OMEPRAZOL SOLIDO ORAL		TAB/CAP/COMP. 20 MG CJ X BLIST(ES)
/	F 3202004	30 1.000	UND 0	QD 30 D 20250912 1356

Final

F3=Salir Grabando

F18=Reabrir Orden

CEDULA DE
IDENTIDAD



REPÚBLICA DEL ECUADOR

DIRECCIÓN GENERAL DE REGISTRO CIVIL, IDENTIFICACIÓN Y CEDULACIÓN
APELLIDOS CONDICIÓN CIUDADANÍA



PALMA
ARGANDOÑA
NOMBRES
GLORIA ESTRELLA
NACIONALIDAD
ECUATORIANA
FECHA DE NACIMIENTO
17 OCT 1951
LUGAR DE NACIMIENTO
MANABI SANTA ANA
SANTA ANA DE VUELTA LARGA
FIRMA DEL TITULAR

SEXO
MUJER
No. DOCUMENTO
075036173
FECHA DE VENCIMIENTO
22 DIC 2033
NAT/CAN
788814

NUI.0901690982

[Signature]

APELLIDOS Y NOMBRES DEL PADRE
PALMA LUIS

APELLIDOS Y NOMBRES DE LA MADRE
ARGANDOÑA SOCORRO

ESTADO CIVIL
CASADO

APELLIDOS Y NOMBRES DEL CÓNYUGE O CONVIVIENTE

MIRANDA TORRES GALO GUSTAVO

LUGAR Y FECHA DE EMISIÓN
DURAN 22 DIC 2023

CÓDIGO DACTILO
E334312222

TIPO SANGRE O+

DONANTE

No donante



[Signature]
DIRECTOR GENERAL

I<ECU0750361732<<<<<0901690982
5110179F3312223ECU<NO<DONANTE3
PALMA<ARGANDONA<<GLORIA<ESTRELLA

A. DATOS DEL ESTABLECIMIENTO Y USUARIO / PACIENTE									
INSTITUCION DEL SISTEMA	UNICODIGO	ESTABLECIMIENTO DE SALUD	NÚMERO DE HISTORIA CLÍNICA ÚNICA		NÚMERO DE ARCHIVO				
IESS	26699	DR. CARLOS ANTONIO ROBLES MEDRANDA	0901690982						
PRIMER APELLIDO	SEGUNDO APELLIDO	PRIMER NOMBRE	SEGUNDO NOMBRE	SEXO	EDAD	CONDICIÓN EDAD (MARCAR)			
						H	D	M	A
PALMA	ARGANDOÑA	GLORIA	ESTRELLA	Femenino	74				x

B. DIAGNÓSTICOS			CIE
Post Operatorio:	1	GASTRITIS CRONICA, NO ESPECIFICADA	K295

C. PROCEDIMIENTO		Electiva	X	Emergencia		Urgencia	
Proyectado:	GASTRITIS CRONICA, NO ESPECIFICADA						
Realizado:	GASTRITIS CRONICA, NO ESPECIFICADA						

D. INTEGRANTES DEL EQUIPO QUIRÚRGICO			
Cirujano 1:	Dr. ROBLES MEDRANDA CARLOS ANTONIO	Instrumentista:	
Cirujano 2:		Circulante:	
Primer Ayudante:	Dr(a). DEL VALLE ZAVALA RAQUEL SALOME	Anestesiologo/a:	Dr(a). GAIBOR ROJAS JANNINA JUDITH
Segundo Ayudante:		Ayudante Anestesia:	
Tercer Ayudante:		Otros:	

E. TIPO ANESTESIA		General		Regional		Sedación	X	Otros	

F. TIEMPOS QUIRÚRGICOS					
FECHA DE OPERACIÓN	DIA	MES	AÑO	HORA DE INICIO	HORA DE TERMINACION
		15	10	2025	09:30:00
Dieresis:					
Exposición y Exploración:					
Hallazgos Quirúrgicos:					
-GASTROPATIA ERITEMATOSA DE CUERPO Y ANTRO -REFLUJO DUODENOGASTRICO					
Procedimiento Quirúrgico:					

BAJO ANESTESIA SE INTRODUCE VIDEOENDOSCOPIO ACOPLADO AL CAP REVEAL 12.4 MM DESCARTABLE A TRAVES DEL BITE BLOCK ADULTO DESCARTABLE BAJO VISIÓN DIRECTA POR VIA ORAL. ESÓFAGO: EL ACCESO AL ESÓFAGO SE REALIZA SIN DIFICULTAD. LUZ, CALIBRE, PERISTALTISMO CONSERVADO, CON TORTUOSIDAD. PRESENCIA DE ABUNDANTE MOCO QUE SE ASPIRA. MUCOSA DE COLOR ROSA PÁLIDO DE ASPECTO CONSERVADO EN TODO SU TRAYECTO. CAMBIO MUCOSO A 40 CM DE LOS INCISIVOS QUE COINCIDE CON EL PINZAMIENTO DIAFRAGMÁTICO. ESTOMAGO: DISTENSIBILIDAD CONSERVADA. PLIEGUES TRÓFICOS. LAGO GASTRICO BILIAR Y ESCASO. A LA RETROFLEXIÓN SE OBSERVA CIERRE ADECUADO DE CARDIAS. MUCOSA DE FONDO SIN LESIONES, MUCOSA DE CUERPO Y ANTRO CON ERITEMA DIFUSO. INCISURA ANGULARIS NORMAL. PÍLORO: CENTRADO Y PERMEABLE. DUODENO: BULBO Y SEGUNDA PORCIÓN DUODENAL CON MUCOSA DE ASPECTO NORMAL. SE TOMA BIOPSIA CON Pinza de Biopsia Estandar 2.3mm, Long 2300, S/ Aguja canal de trabajo 2.8 . Estéril. Descartable DE ANTRO (2) Y CUERPO (2).

G. COMPLICACIONES DEL PROCEDIMIENTO QUIRÚRGICO

NO

Pérdida Sanguínea total:

ml

Muestra:

Descripción:

H. EXÁMENES HISTOPATOLÓGICOS

Transquirúrgico:

Biopsia por congelación:

SI

NO

Resultado:

Patólogo que reporta:

Histopatológico:

SI

☒

NO

Muestra :

I. DIAGRAMA DEL PROCEDIMIENTO



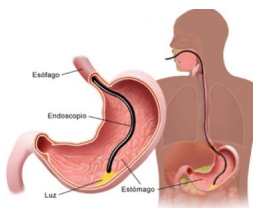

J. DATOS DEL PROFESIONAL RESPONSABLE

NOMBRE Y APELLIDOS	ESPECIALIDAD	FIRMA	SELLO Y NÚMERO DE DOCUMENTO DE IDENTIFICACIÓN
Dr. ROBLES MEDRANDA CARLOS ANTONIO	GASTROENTEROLOGO		Dr. ROBLES MEDRANDA CARLOS ANTONIO GASTROENTEROLOGO cedula No. 1307189140

A. DATOS DEL ESTABLECIMIENTO Y USUARIO / PACIENTE

INSTITUCION DEL SISTEMA				ESTABLECIMIENTO DE SALUD				NÚMERO DE HISTORIA CLÍNICA ÚNICA				NÚMERO DE ARCHIVO																	
IESS				DR. CARLOS ANTONIO ROBLES MEDRANDA				0901690982																					
PRIMER APELLIDO				SEGUNDO APELLIDO		PRIMER NOMBRE		SEGUNDO NOMBRE		SEXO		EDAD		CONDICIÓN EDAD (MARCAR)															
PALMA				ARGANDOÑA		GLORIA		ESTRELLA		Femenino		74		H		D		M		A									
FECHA		2025-10-15		TALLA		0		PESO KG		0		IMC				GRUPO Y FACTOR				CONSENTIMIENTO INFORMADO		SI				NO			

B. SERVICIO Y PRIORIDAD DE ATENCION

DIAGNÓSTICO PREOPERATORIO				CIE				CIRUGÍA PROPUESTA		ENDOSCOPIA DIGESTIVA ALTA + BIOPSIA				ESPECIALIDAD		PRIORIDAD		EMERGENTE									
DIAGNÓSTICO POSTOPERATORIO				GASTRITIS CRONICA, NO ESPECIFICADA		CIE		K295		CIRUGÍA REALIZADA		ENDOSCOPIA DIGESTIVA ALTA + BIOPSIA						GASTROENTEROLOGO		URGENTE							
ANESTESIOLOGO		JANNINA JUDITH GAIBOR ROJAS				AYUDANTE (S)				INSTRUMENTISTA		MILENA ASTRID RIERA HOLGUIN						QUIRÓFANO		ELECTIVO		X					
CIRUJANO		CARLOS ANTONIO ROBLES MEDRANDA				AYUDANTE (S)		RAQUEL SALOME DEL VALLE ZAVALA		CIRCULANTE																	

C. SERVICIO Y PRIORIDAD DE ATENCION

CABEZA				ÓRGANOS				CUELLO				COLUMNA				TÓRAX				ABDÓMEN		X		PELVIS				EXT.SUPERIORES				EXT.INFERIORES				PERINEAL			
--------	--	--	--	---------	--	--	--	--------	--	--	--	---------	--	--	--	-------	--	--	--	---------	--	---	--	--------	--	--	--	----------------	--	--	--	----------------	--	--	--	----------	--	--	--

D. REGISTRO TRANSANESTÉSICO

BASES		HORA		0		15		30		45		I		15		30		45		I		15		30		45		I		15		30		45		I		15		30		45		I		15	
T.A.		MAX		MIN		V		A		225		25		200		150		120		90		60		30		0		225		25		200		150		120		90		60		30		0			
PULSO		40		15		38		17		36		16		15		14		13		12		11		10		9		8		7		6		5		4		3		2		1		0			
INDUCCIÓN		38		17		36		16		15		14		13		12		11		10		9		8		7		6		5		4		3		2		1		0							
INCISION		36		15		34		14		13		12		11		10		9		8		7		6		5		4		3		2		1		0											
F.N. ANESTESIA		36		15		34		14		13		12		11		10		9		8		7		6		5		4		3		2		1		0											
CAPNOGRAFIA		36		15		34		14		13		12		11		10		9		8		7		6		5		4		3		2		1		0											
TEMPERATURA		36		15		34		14		13		12		11		10		9		8		7		6		5		4		3		2		1		0											
PVC		36		15		34		14		13		12		11		10		9		8		7		6		5		4		3		2		1		0											
RESPIRACIÓN		36		15		34		14		13		12		11		10		9		8		7		6		5		4		3		2		1		0											
ESPONTÁNEA		36		15		34		14		13		12		11		10		9		8		7		6		5		4		3		2		1		0											
ASISTIDA		36		15		34		14		13		12		11		10		9		8		7		6		5		4		3		2		1		0											
CONTROLADA		36		15		34		14		13		12		11		10		9		8		7		6		5		4		3		2		1		0											
TORNIQUETE		36		15		34		14		13		12		11		10		9		8		7		6		5		4		3		2		1		0											
PULSOXIMETRO		36		15		34		14		13		12		11		10		9		8		7		6		5		4		3		2		1		0											
CAPNOGRAFIA		36		15		34		14		13		12		11		10		9		8		7		6		5		4		3		2		1		0											
POSICIÓN																																															

E. DROGAS ADMINISTRADAS

1		FENTANILO: 100MCG				2		LIDOCAINA AL 2%: 30MG				3		PROPOFOL: 200MG				4		ONDANSETRON: 8MG			
5		OMEPRAZOL: 40MG				6		N-BUTIL BROMURO DE HIOSCINA 20MG				7						8					
9						10						11						12					
13						14						15						16					

F. TÉCNICA ANESTÉSICA

GENERAL												REGIONAL												SEDO - ANALGESIA																																					
SISTEMA						APARATO						ASEPSIA CON						HABÓN CON																																											
ABIERTO		CERRADO		X		SEMICERRADO		CIRCUITO CIRCULAR		UNIDIRECCIONAL		LOCAL ASISTIDA						INTRAVENOSA																																											
MANEJO DE VÍA AÉREA												TRONCULAR																																																	
MASCARA FACIAL				X		SUPRAGLOTICA						TRAQUEOTOMO				BLOQUEO DE NERVIOS						NÚMERO DE INTENTOS																																							
INTUBACIÓN												BLOQUEO DE PLEXO												NÚMERO DE INTENTOS																																					
NASAL				ORAL		X		SUBMENTONEANA		VISION DIRECTA		A CIEGAS		ANESTÉSICO LOCAL						COADYUVANTE																																									
TIPO DE TUBO												TIPO DE AGUJA												EQUIPO																																					
CONVENCIONAL				PREFORMADO ORAL				PREFORMADO NASAL		REFORZADO		NEUROAXIAL																																																	
DOBLE LUMEN		DIÁMETRO		7		BALÓN		SI		X		NO		TAPONAMIENTO		SI		NO																																											
EQUIPO DE INTUBACION												TIPO DE AGUJA												NUMERO DE AGUJA												N° DE INTENTOS																									
CORMACK		I				II		X		III		IV		NUMERO INTENTOS		1		BORBOTAJE		SI		NO				ACCESO		MEDIAL		LATERAL		SITIO DE PUNCIÓN																													
INDUCCION												MANTENIMIENTO												DERMATOMA												POSICIÓN																									
INHALATORIA		INTRAVENOSA		X		INHALATORIA		INTRAVENOSA		BALANCEADA		X														1												2		X		3		4		5		6													

G. ACCESOS VASCULARES

TIPO				CALIBRE				SITIO				H. REPOSICIÓN VOLÉMICA				I. PÉRDIDAS																			
IV PERIFÉRICO 1				20				Miembro superior derecho				DEXTROSA 5%								SANGRE								SANGRADO							
IV PERIFÉRICO 2												DEXTROSA 10%								PLASMA								DIURESIS							
IV PERIFÉRICO 3												DEXTROSA 50%								PLAQUETAS								OTROS							
IV PERIFÉRICO 4												DEXTROSA EN SS								CRIOPRECIPITADOS								TOTAL							
IV CENTRAL												SS 0.9%				500				OTROS															
INTRA ARTERIAL												LACTO RINGER																							
OTRO												EXPANSORES								TOTAL				500				BALANCE							

J. DATOS DEL RECIENTE NACIDO

APGAR												FETO MUERTO												1 MINUTO												5 MINUTOS												10 MINUTOS												K. TIEMPOS TRANSCURRIDOS																																															
																																																												DURACION ANESTESIA												00:30:00												DURACION CIRUGIA												00:30:00											

SNS-MSP/HCU-form. 018A/2021

TRANSANESTÉSICO (2)

L. TECNICAS ESPECIALES															
HEMODILUCIÓN			AUTOTRANSFUSIÓN			HIPOTENSIÓN			HIPOTERMIA			CIRCULACIÓN EXTRACOPÓREA			
M. MANTENIMIENTO TEMPERATURA CORPORAL															
MANTA TERMICA			X		CALENTAMIENTO DE FLUIDOS			OTROS							
N. INCIDENTES															
ACTIVIDAD ELÉCTRICA SIN PULSO			ARRITMIA			ASISTOLIA			TRMBOEMBOLIA						
HIPERTERMIA MALIGNA			ANAFILAXIA			ISQUEMIA MIOCÁRDICA			NEUMOTÓRAX						
BRONCOESPASMO			DESPERTAR PROLONGADO			EMBOLIA AÉREA VENOSA			LARINGOESPASMO						
DIFICULTAD DE LA TÉCNICA			OTROS												
O. RESULTADO DE EXÁMENES DE LABORATORIO															
HORA	pH	PO2	PCO2	HCO3	EB	SAT. O2	LACTATO	GLUCOSA	Na	K	Cl	HCTO	HB	OTRO	
1															
2															
3															
4															
5															
6															
7															
8															
9															
10															
P. OBSERVACIONES															
PACIENTE PASA A SALA DE RECUPERACIÓN EN CONDICIONES ESTABLES															
Q. CONDICIONES DE EGRESO															
CONDICIONES AL SALIR		EXTUBADO	X	CONDUCTIDO A	UNIDAD DE CUIDADOS POST ANESTÉSICO	X	UNIDAD DE CUIDADOS INTENSIVOS		CRÍTICOS DE EMERGENCIA		MORGUE				
		INTUBADO													
CONSTANTES VITALES DE ENTREGA		TA	108/70mmhg	FC	75	FR	14	SAT.O2		99	T°	37			
R. DATOS DEL PROFESIONAL RESPONSABLE															
HORA	10:00:00	NOMBRE Y APELLIDO DEL PROFESIONAL	GAIBOR ROJAS JANNINA JUDITH			FIRMA	<i>Angelica y Arrieta B.</i>			SELLO Y CÓDIGO	Dra. ARRIETA BRICEÑO ANGELICA MARIA Cedula No. 1759345422				

Paciente:	PALMA ARGANDOÑA GLORIA ESTRELLA	Edad:	74 años	Identificacion:	0901690982
Procedimiento:	ENDOSCOPIA DIGESTIVA ALTA + BIOPSIA				
Referido por:	HOSP.GUASMO	Fecha:	15/10/2025		



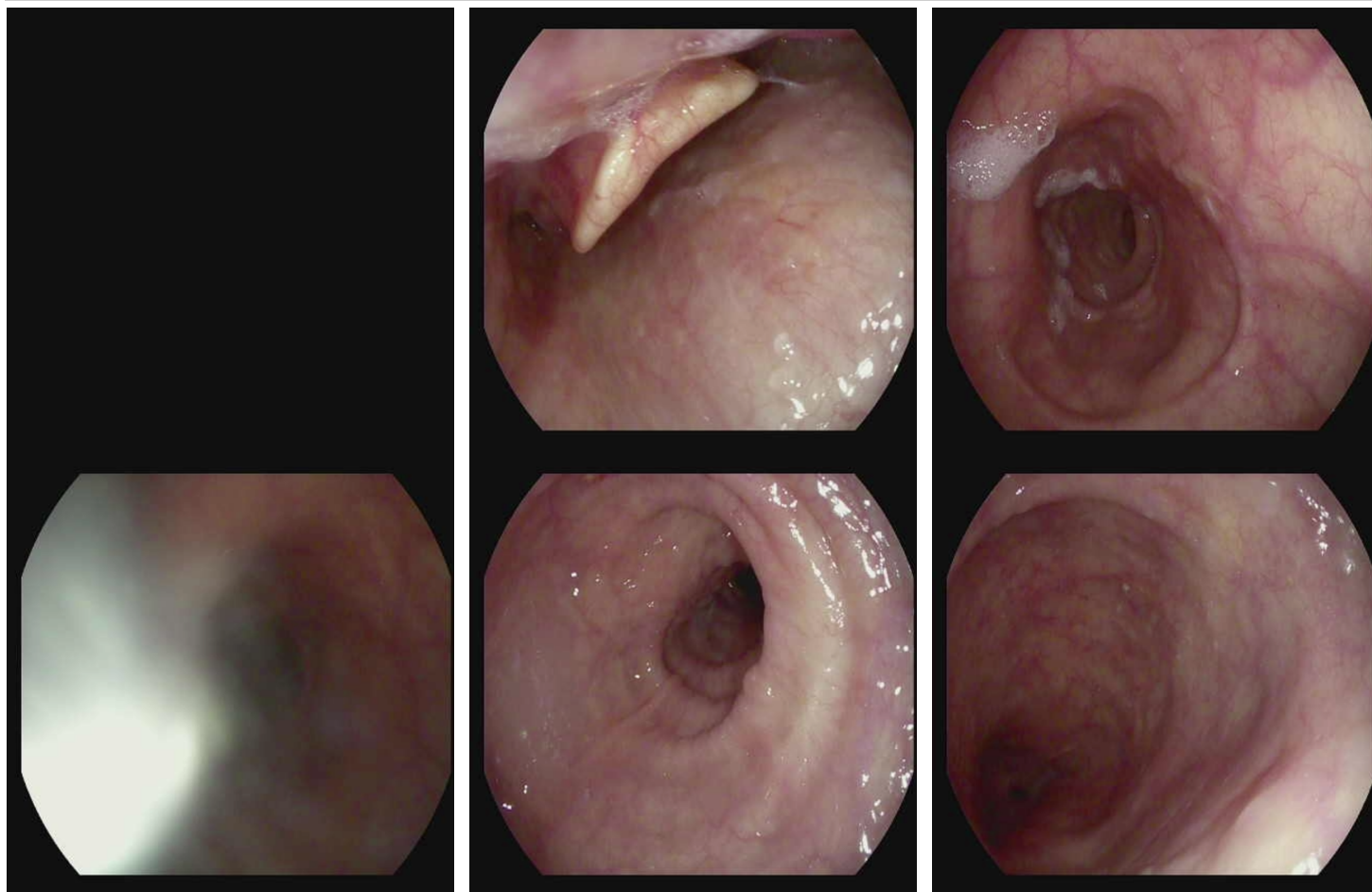

Hallazgos

BAJO ANESTESIA SE INTRODUCE VIDEOENDOSCOPIO BAJO VISIÓN DIRECTA POR VIA ORAL. ESÓFAGO: EL ACCESO AL ESÓFAGO SE REALIZA SIN DIFICULTAD. LUZ, CALIBRE, PERISTALTISMO CONSERVADO, CON TORTUOSIDAD. PRESENCIA DE ABUNDANTE MOCO QUE SE ASPIRA. MUCOSA DE COLOR ROSA PÁLIDO DE ASPECTO CONSERVADO EN TODO SU TRAYECTO. CAMBIO MUCOSO A 40 CM DE LOS INCISIVOS QUE COINCIDE CON EL PINZAMIENTO DIAFRAGMÁTICO. ESTOMAGO: DISTENSIBILIDAD CONSERVADA. PLIEGUES TRÓFICOS. LAGO GÁSTRICO BILIAR Y ESCASO. A LA RETROFLEXIÓN SE OBSERVA CIERRE ADECUADO DE CARDIAS. MUCOSA DE FONDO SIN LESIONES, MUCOSA DE CUERPO Y ANTRO CON ERITEMA DIFUSO. INCISURA ANGULARIS NORMAL. PÍLORO: CENTRADO Y PERMEABLE. DUODENO: BULBO Y SEGUNDA PORCIÓN DUODENAL CON MUCOSA DE ASPECTO NORMAL. SE TOMA BIOPSIA CON PINZA DESCARTABLE DE ANTRO (2) Y CUERPO (2).

Conclusiones

GASTROPATIA ERITEMATOSA DE CUERPO Y ANTRO
REFLUJO DUODENOGÁSTRICO

Dr. Carlos Antonio Robles Medranda
GASTROENTERÓLOGO
C.I 1307189140

CARLOS ANTONIO ROBLES MEDRANDA

A. DATOS DEL ESTABLECIMIENTO Y USUARIO / PACIENTE																									
INSTITUCION DEL SISTEMA				UNICODIGO		ESTABLECIMIENTO DE SALUD				NÚMERO DE HISTORIA CLÍNICA ÚNICA						NÚMERO DE ARCHIVO									
IESS				26699		DR. CARLOS ANTONIO ROBLES MEDRANDA				0901690982															
PRIMER APELLIDO				SEGUNDO APELLIDO				PRIMER NOMBRE				SEGUNDO NOMBRE				FECHA DE NACIMIENTO		SEXO		EDAD		CONDICIÓN EDAD (MARCAR)			
																						H	D	M	A
PALMA				ARGANDOÑA				GLORIA				ESTRELLA				1951-10-17		Femenino		74					X
B. DATOS DEL SERVICIO Y PRIORIDAD																									
SERVICIO								ESPECIALIDAD				PRIORIDAD				HORA DE TOMA		FECHA DE TOMA							
EMERGENCIA			CONSULTA EXTERNA			HOSPITALIZACIÓN			GASTROENTEROLOGO				URGENTE			ROUTINA		X		15/10/2025					
C. ESTUDIO SOLICITADO																									
HISTOPATOLOGÍA		X	CITOLOGÍA			REVISIÓN DE LAMINILLAS			TRANSOPERATORIO					OTROS TIPO DE ESTUDIO:											
DESCRIPCIÓN		Se toma biopsia de ANTRO, CUERPO, BIOPSIAS DE COLON																							
D. RESUMEN CLÍNICO																									
CUADRO CLÍNICO		PACIENTE FEMENINO DE 74 AÑOS DE EDAD, ANTECEDENTE DE ACALASIA PREVIAMENTE TRATADA CON POEM, AL MOMENTO CON DOLOR EN MARCO COLÓNICO IZQUIERDO APP: ARRITMIA PAROXISTICA, ACALASIA (SE REALIZA POEM) APF: PARES HTA AQX: CATARATA BILATERAL , COLECISTECTOMIA , BURSITIS , MICROLIADURA , ACALASIA ALERGIAS MEDICAMENTOSA: NIEGA HÁBITOS: NO REFIERE MH: CAREVDIL 6.25 MG QD YA NO LO TOMA TA: 140-70 LABORATORIOS EXTERNOS PRE QX DENTRO DE LIMITES PERMITIDOS VALORACION CARDIOLOGICA DIAGNÓSTICOS DE CARDIOLOGÍA: NO CARDIOPATIA , RIESGO QUIRÚRGICO II /IV INDICE DE GOLDMAN																							
RESULTADOS DE LABORATORIO																									
DATOS DE IMAGEN																									
TRATAMIENTO																									
PROCEDIMIENTO REALIZADO PARA OBTENCIÓN MUESTRA				ENDOSCOPIA DIGESTIVA ALTA + BIOPSIA																					
E. DIAGNOSTICOS				PRE=PRESUMTIVO DEF=DEFINITIVO						CIE PRE DEF		F. MUESTRA O PIEZA / NUMERO				DESCRIBIR EL ORIGEN Y NUMERO DE MUESTRAS ENVIADAS									
1.	GASTRITIS CRONICA, NO ESPECIFICADA								K295		X	ANTRO													
2.												CUERPO													
3.												BIOPSIAS DE COLON													
4.																									
5.																									
G. DATOS BÁSICOS PARA CITOLOGÍA VAGINAL																									
MATERIAL						ANTICONCEPCIÓN				TERAPIA HORMONAL	EDAD DE:			PARIDAD				FECHAS							
ENDOCERVIX	EXOCERVIX	VAGINAL	ENDOMETRIAL	OTROS	NINGUNA	HORMONAL	DIU	LIGADURA	OTRO		MENARQUIA	MENOPAUSIA	INICIO DE RELACIONES SEXUALES	GESTACIONES	PARTOS	ABORTOS	CESÁREAS	ÚLTIMA MENSTRUACIÓN	ÚLTIMO PARTO	ÚLTIMA CITOLOGÍA					
DESCRIPCIÓN MACROSCÓPICA																		DIAGNÓSTICO DE ÚLTIMA CITOLOGÍA:							
H. BIOLOGÍA MOLECULAR Y GENÉTICA																									
I. DATOS DEL PROFESIONAL RESPONSABLE																									
FECHA (aaaa-mm-dd)				HORA DE SOLICITUD (hh:mm)				PRIMER NOMBRE				PRIMER APELLIDO				SEGUNDO APELLIDO									
2025-10-15				07:15:55				RAQUEL				DEL VALLE				ZAVALA									
NÚMERO DE DOCUMENTO DE IDENTIFICACIÓN						FIRMA								SELLO											

I. DATOS DEL PROFESIONAL RESPONSABLE				
0916461221				 Dr(a). DEL VALLE ZAVALA RAQUEL SALOME GASTROENTEROLOGO MSP No. 0916461221
FECHA DE RECEPCIÓN (aaaa-mm-dd)	HORA DE RECEPCIÓN (hh:mm)	NOMBRE Y APELLIDO DE LA PERSONA QUIEN ENTREGA LA MUESTRA	NOMBRE Y APELLIDO DE LA PERSONA QUIEN RECIBE LA MUESTRA	CÓDIGO INTERNO DE MUESTRA

A. DATOS DEL ESTABLECIMIENTO Y USUARIO / PACIENTE

INSTITUCION DEL SISTEMA	UNICODIGO	ESTABLECIMIENTO DE SALUD		NÚMERO DE HISTORIA CLÍNICA ÚNICA			NÚMERO DE ARCHIVO			
IESS	26699	DR. CARLOS ANTONIO ROBLES MEDRANDA		0901690982						
PRIMER APELLIDO		SEGUNDO APELLIDO	PRIMER NOMBRE	SEGUNDO NOMBRE	SEXO	EDAD	CONDICIÓN EDAD (MARCAR)			
							H	D	M	A
PALMA		ARGANDOÑA	GLORIA	ESTRELLA	Femenino	74		17	10	1951

B. DATOS DEL SERVICIO

ESTABLECIMIENTO DE SALUD SOLICITANTE	PROFESIONAL SOLICITANTE	ESPECIALIDAD	CÓDIGO INTERNO DE MUESTRA DE ANATOMÍA PATOLÓGICA
ROBLES MEDRANDA CARLOS ANTONIO	ROBLES MEDRANDA CARLOS ANTONIO	GASTROENTEROLOGO	13232

C. DESCRIPCIÓN MACROSCÓPICA

ANTRO. SE RECIBEN 2 FRAGMENTOS QUE MIDEN ENTRE 0.4 Y 0.3CM, BLANQUECINOS BLANDOS. SE PROCESA TODO EN UN CASETE.

NOMBRE DEL PROFESIONAL RESPONSABLE DE LA MACROSCOPIA	JOHN MARCELL ORTEGA CEDEÑO
--	----------------------------

C. DESCRIPCIÓN MICROSCÓPICA

LOS CORTES HISTOLÓGICOS PRESENTAN UNA MUCOSA GÁSTRICA CON UN INFILTRADO INFLAMATORIO MODERADO CONFORMADO POR LINFOCITOS Y POCAS CÉLULAS PLASMÁTICAS EN LA LÁMINA PROPIA ACOMPAÑADOS DE ESCASOS NEUTRÓFILOS EN LA LÁMINA PROPIA Y CAMBIOS REACTIVOS MODERADOS SIN ATIPIAS. SE EVIDENCIAN CÚMULOS LINFOIDES. NO SE OBSERVAN MICROORGANISMOS EN LAS FOVEOLAS. NO SE EVIDENCIAN CAMBIOS NEOPLÁSICOS EN LA MUESTRA.

NOMBRE DEL PROFESIONAL RESPONSABLE DE LA MICROSCOPIA	JOHN MARCELL ORTEGA CEDEÑO
--	----------------------------

E. INFORME DE CITOLOGÍA VAGINAL

CLASIFICACIÓN BETHESDA			NORMAL			LIE BAJO			LIE ALTO			CA						
MUESTRA INADECUADA			HONGOS			ERITROCITOS			FLORA BACTERIANA			HISTIOCITOS			NÚMERO DE MUESTRA		FECHA DE PROCESO	
OBSERVACIONES																		

F. DIAGNÓSTICO

- GASTRITIS CRÓNICA MODERADA CON ACTIVIDAD LEVE. - HIPERPLASIA LINFOIDE REACTIVA. - H. PYLORI NEGATIVO.

G. RECOMENDACIONES

H. DATOS DEL PROFESIONAL RESPONSABLE

FECHA (aaaa-mm-dd)	HORA (hh:mm)	PRIMER NOMBRE	PRIMER APELLIDO	SEGUNDO APELLIDO
2025-10-27		JOHN	ORTEGA	CEDEÑO
NÚMERO DE DOCUMENTO DE IDENTIFICACIÓN		FIRMA		SELLO
0914336813				 John Marcell Ortega Cedeño ANATOMOPATOLOGO C.I 0914336813

A. DATOS DEL ESTABLECIMIENTO Y USUARIO / PACIENTE									
INSTITUCION DEL SISTEMA	UNICODIGO	ESTABLECIMIENTO DE SALUD	NÚMERO DE HISTORIA CLÍNICA ÚNICA	NÚMERO DE ARCHIVO					
IESS	26699	DR. CARLOS ANTONIO ROBLES MEDRANDA	0901690982						
PRIMER APELLIDO	SEGUNDO APELLIDO	PRIMER NOMBRE	SEGUNDO NOMBRE	SEXO	EDAD	CONDICIÓN EDAD (MARCAR)			
PALMA	ARGANDOÑA	GLORIA	ESTRELLA	Femenino	74	H	D	M	A
							17	10	1951

B. DATOS DEL SERVICIO			
ESTABLECIMIENTO DE SALUD SOLICITANTE	PROFESIONAL SOLICITANTE	ESPECIALIDAD	CÓDIGO INTERNO DE MUESTRA DE ANATOMÍA PATOLÓGICA
ROBLES MEDRANDA CARLOS ANTONIO	ROBLES MEDRANDA CARLOS ANTONIO	GASTROENTEROLOGO	13233

C. DESCRIPCIÓN MACROSCÓPICA	
UERPO. SE RECIBE 1 FRAGMENTO DE 0.2CM, BLANQUECINO BLANDO. SE PROCESA TODO EN UN CASETE.	
NOMBRE DEL PROFESIONAL RESPONSABLE DE LA MACROSCOPIA	JOHN MARCELL ORTEGA CEDEÑO

C. DESCRIPCIÓN MICROSCÓPICA	
LOS CORTES HISTOLÓGICOS PRESENTAN UNA MUCOSA GÁSTRICA CON UN INFILTRADO INFLAMATORIO MODERADO CONFORMADO POR LINFOCITOS Y POCAS CÉLULAS PLASMÁTICAS EN LA LÁMINA PROPIA ACOMPAÑADOS DE ESCASOS NEUTRÓFILOS EN LA LÁMINA PROPIA Y CAMBIOS REACTIVOS MODERADOS SIN ATIPIAS. SE EVIDENCIAN CÚMULOS LINFOIDES. NO SE OBSERVAN MICROORGANISMOS EN LAS FOVEOLAS. NO SE EVIDENCIAN CAMBIOS NEOPLÁSICOS EN LA MUESTRA.	
NOMBRE DEL PROFESIONAL RESPONSABLE DE LA MICROSCOPIA	JOHN MARCELL ORTEGA CEDEÑO

E. INFORME DE CITOLOGÍA VAGINAL									
CLASIFICACIÓN BETHESDA		NORMAL		LIE BAJO		LIE ALTO		CA	
MUESTRA INADECUADA		HONGOS		ERITROCITOS		FLORA BACTERIANA		HISTIOCITOS	
OBSERVACIONES									

F. DIAGNÓSTICO
- GASTRITIS CRÓNICA MODERADA CON ACTIVIDAD LEVE. - HIPERPLASIA LINFOIDE REACTIVA.

G. RECOMENDACIONES

H. DATOS DEL PROFESIONAL RESPONSABLE				
FECHA (aaaa-mm-dd)	HORA (hh:mm)	PRIMER NOMBRE	PRIMER APELLIDO	SEGUNDO APELLIDO
2025-10-27		JOHN	ORTEGA	CEDEÑO
NÚMERO DE DOCUMENTO DE IDENTIFICACIÓN	FIRMA		SELLO	
0914336813			 John Marcell Ortega Cedeño ANATOMOPATOLOGO C.I 0914336813	

A. DATOS DEL ESTABLECIMIENTO Y USUARIO / PACIENTE									
INSTITUCION DEL SISTEMA	UNICODIGO	ESTABLECIMIENTO DE SALUD	NÚMERO DE HISTORIA CLÍNICA ÚNICA	NÚMERO DE ARCHIVO					
IESS	26699	DR. CARLOS ANTONIO ROBLES MEDRANDA	0901690982						
PRIMER APELLIDO	SEGUNDO APELLIDO	PRIMER NOMBRE	SEGUNDO NOMBRE	SEXO	EDAD	CONDICIÓN EDAD (MARCAR)			
PALMA	ARGANDOÑA	GLORIA	ESTRELLA	Femenino	74	H	D	M	A
							17	10	1951

B. DATOS DEL SERVICIO			
ESTABLECIMIENTO DE SALUD SOLICITANTE	PROFESIONAL SOLICITANTE	ESPECIALIDAD	CÓDIGO INTERNO DE MUESTRA DE ANATOMÍA PATOLÓGICA
ROBLES MEDRANDA CARLOS ANTONIO	ROBLES MEDRANDA CARLOS ANTONIO	GASTROENTEROLOGO	13234

C. DESCRIPCIÓN MACROSCÓPICA	
COLON. SE RECIBE 1 FRAGMENTO DE 0.4CM, BLANQUECINO BLANDO. SE PROCESA TODO EN UN CASETE.	
NOMBRE DEL PROFESIONAL RESPONSABLE DE LA MACROSCOPIA	JOHN MARCELL ORTEGA CEDEÑO

C. DESCRIPCIÓN MICROSCÓPICA	
LOS CORTES HISTOLÓGICOS MUESTRAN UNA MUCOSA DE COLÓN CON INFILTRADO INFLAMATORIO CRÓNICO CONFORMADO POR LINFOCITOS Y ESCASAS CÉLULAS PLASMÁTICAS. LAS GLÁNDULAS PRESENTAN CAMBIOS DE DILATACIÓN, REGENERACIÓN LEVE SIN ATIPIAS Y SE ENCUENTRA EDEMA DE LÁMINA PROPIA.	
NOMBRE DEL PROFESIONAL RESPONSABLE DE LA MICROSCOPIA	JOHN MARCELL ORTEGA CEDEÑO

E. INFORME DE CITOLOGÍA VAGINAL									
CLASIFICACIÓN BETHESDA		NORMAL		LIE BAJO		LIE ALTO		CA	
MUESTRA INADECUADA		HONGOS		ERITROCITOS		FLORA BACTERIANA		HISTIOCITOS	
OBSERVACIONES									

F. DIAGNÓSTICO
- COLITIS CRÓNICA LEVE INESPECÍFICA.

G. RECOMENDACIONES

H. DATOS DEL PROFESIONAL RESPONSABLE				
FECHA (aaaa-mm-dd)	HORA (hh:mm)	PRIMER NOMBRE	PRIMER APELLIDO	SEGUNDO APELLIDO
2025-10-27		JOHN	ORTEGA	CEDEÑO
NÚMERO DE DOCUMENTO DE IDENTIFICACIÓN	FIRMA		SELLO	
0914336813			 John Marcell Ortega Cedeño ANATOMOPATOLOGO C.I 0914336813	

A. DATOS DEL ESTABLECIMIENTO USUARIO / PACIENTE

INSTITUCIÓN DEL SISTEMA	UNICODIGO	ESTABLECIMIENTO DE SALUD		NUMERO DE HISTORIA CLINICA	NUMERO DE ARCHIVO		No.HOJA		
IESS	26699	DR. CARLOS ANTONIO ROBLES MEDRANDA		0901690982					
PRIMER APELLIDO	SEGUNDO APELLIDO	PRIMER NOMBRE	SEGUNDO NOMBRE	SEXO	EDAD	CONDICIÓN EDAD (MARCAR)			
						H	D	M	A
PALMA	ARGANDOÑA	GLORIA	ESTRELLA	Femenino	74				x

B. EVOLUCIÓN Y PRESCRIPCIONES

FIRMAR AL PIE DE CADA EVOLUCIÓN Y PRESCRIPCIÓN

REGISTRAR CON ROJO LA ADMINISTRACIÓN DE FARMACOS Y COLOCACIÓN DE DISPOSITIVOS MÉDICOS

1. EVOLUCIÓN			2. PRESCRIPCIONES	
FECHA (aaaa- mm - dd)	HORA (hh:mm)	NOTAS DE EVOLUCIÓN	FARMACOTERAPIA E INDICACIONES(Para enfermería y otro profesional de salud)	ADMINISTR. FARMACOS DISPOSITIVOS
15/10/2025	07:30	PACIENTE FEMENINO DE 74 AÑOS DE EDAD, ANTECEDENTE DE ACALASIA PREVIAMENTE TRATADA CON POEM, AL MOMENTO CON DOLOR EN MARCO COLÓNICO IZQUIERDO APP: ARRITMIA PAROXISTICA, ACALASIA (SE REALIZA POEM) APF: PARES HTA AQX: CATARATA BILATERAL , COLECISTECTOMIA , BURSITIS , MICROLIADURA , ACALASIA ALERGIAS MEDICAMENTOSA: NIEGA HÁBITOS: NO REFIERE MH: CAREVDIL 6.25 MG QD YA NO LO TOMA TA: 140-70 LABORATORIOS EXTERNOS PRE QX DENTRO DE LIMITES PERMITIDOS VALORACION CARDIOLOGICA DIAGNÓSTICOS DE CARDIOLOGÍA: NO CARDIOPATIA , RIESGO QUIRÚRGICO II /IV INDICE DE GOLDMAN	1.- CSV 2.- PREPARAR PARA PROCEDIMIENTO 3.- SOL SAL 0,9% 1000cc a 30gts x min 4.-SEGUIR INDICACIONES DE MEDICO RESIDENTE 5.-SE SOLICITA EXAMENES PRE-QUIRURGICOS	
15/10/2025	10:00	PASE A SALA DE RECUPERACION DESPUES DE PROCEDIMIENTO CON SIGNOS VITALES ESTABLES.	1.- BUTIL BROMURO DE HIOSCINBA IV PRN 2.- SEGUIR INDICACIONES	
15/10/2025	11:00	PACIENTE EGRESA ESTABLE HEMODINAMICAMENTE LUEGO DE LA REALIZACION DE ESTUDIOS ENDOSCOPICOS. PCTE EVOLUCIONA FAVORABLEMENTE DESPUES DEL PROCEDIMIENTO. SE MANTIENE ESTABLE HEMODINAMICAMENTE. CLINICAMENTE BIEN. SE DA ALTA, SE EXPLICAN LOS RESULTADOS A PACIENTE Y ACOMPAÑANTE. SE ENTREGAN INDICACIONES AL ALTA.		



Dr. ROBLES MEDRANDA CARLOS ANTONIO
GASTROENTEROLOGO
cedula No. 1307189140

A. DATOS DEL ESTABLECIMIENTO Y USUARIO / PACIENTE									
INSTITUCIÓN DEL SISTEMA	UNICÓDIGO		ESTABLECIMIENTO DE SALUD		NÚMERO DE HISTORIA CLÍNICA ÚNICA		NÚMERO DE ARCHIVO		No. HOJA
IESS	26699		DR. CARLOS ANTONIO ROBLES MEDRANDA		0901690982				
PRIMER APELLIDO	SEGUNDO APELLIDO	PRIMER NOMBRE	SEGUNDO NOMBRE	SEXO	EDAD	CONDICIÓN EDAD (MARCAR)			
						D	H	M	A
PALMA	ARGANDOÑA	GLORIA	ESTRELLA	FEMENINO	74				X

B. RESUMEN DE CUADRO CLINICO									
PACIENTE FEMENINO DE 74 AÑOS DE EDAD, ANTECEDENTE DE ACALASIA PREVIAMENTE TRATADA CON POEM, AL MOMENTO CON DOLOR EN MARCO COLÓNICO IZQUIERDO APP: ARRITMIA PAROXISTICA, ACALASIA (SE REALIZA POEM) APF: PARES HTA AQX: CATARATA BILATERAL , COLECISTECTOMIA , BURSITIS , MICROLIADURA , ACALASIA ALERGIAS MEDICAMENTOSA: NIEGA HÁBITOS: NO REFIERE MH: CAREVDIL 6.25 MG QD YA NO LO TOMA TA: 140-70 LABORATORIOS EXTERNOS PRE QX DENTRO DE LIMITES PERMITIDOS VALORACION CARDIOLOGICA DIAGNÓSTICOS DE CARDIOLOGÍA: NO CARDIOPATIA , RIESGO QUIRÚRGICO II /IV INDICE DE GOLDMAN PACIENTE EGRESA ESTABLE HEMODINAMICAMENTE LUEGO DE LA REALIZACION DE ESTUDIOS ENDOSCOPICOS. PCTE EVOLUCIONA FAVORABLEMENTE DESPUES DEL PROCEDIMIENTO. SE MANTIENE ESTABLE HEMODINAMICAMENTE. CLINICAMENTE BIEN. SE DA ALTA, SE EXPLICAN LOS RESULTADOS A PACIENTE Y ACOMPAÑANTE. SE ENTREGAN INDICACIONES AL ALTA.									

C. RESUMEN DE EVOLUCIÓN Y COMPLICACIONES									
Evolución					Complicación				
FAVORABLE					NINGUNA				

D. HALLAZGOS RELEVANTES DE EXÁMENES Y PROCEDIMIENTOS DIAGNÓSTICOS									
-GASTROPATIA ERITEMATOSA DE CUERPO Y ANTRO -REFLUJO DUODENOGASTRICO									

DATOS DEL USUARIO / PACIENTE				
PRIMER APELLIDO	PRIMER NOMBRE	EDAD	NÚMERO DE HISTORIA CLÍNICA ÚNICA	NÚMERO DE ARCHIVO
PALMA	GLORIA	74	0901690982	

E. RESUMEN DE TRATAMIENTO Y PROCEDIMIENTOS TERAPÉUTICOS
BAJO ANESTESIA SE INTRODUCE VIDEOENDOSCOPIO ACOPLADO AL CAP REVEAL 12.4 MM DESCARTABLE A TRAVES DEL BITE BLOCK ADULTO DESCARTABLE BAJO VISIÓN DIRECTA POR VIA ORAL. ESÓFAGO: EL ACCESO AL ESÓFAGO SE REALIZA SIN DIFICULTAD. LUZ, CALIBRE, PERISTALTISMO CONSERVADO, CON TORTUOSIDAD. PRESENCIA DE ABUNDANTE MOCO QUE SE ASPIRA. MUCOSA DE COLOR ROSA PÁLIDO DE ASPECTO CONSERVADO EN TODO SU TRAYECTO. CAMBIO MUCOSO A 40 CM DE LOS INCISIVOS QUE COINCIDE CON EL PINZAMIENTO DIAFRAGMÁTICO. ESTOMAGO: DISTENSIBILIDAD CONSERVADA. PLIEGUES TRÓFICOS. LAGO GASTRICO BILIAR Y ESCASO. A LA RETROFLEXIÓN SE OBSERVA CIERRE ADECUADO DE CARDIAS. MUCOSA DE FONDO SIN LESIONES, MUCOSA DE CUERPO Y ANTRO CON ERITEMA DIFUSO. INCISURA ANGULARIS NORMAL. PÍLORO: CENTRADO Y PERMEABLE. DUODENO: BULBO Y SEGUNDA PORCIÓN DUODENAL CON MUCOSA DE ASPECTO NORMAL. SE TOMA BIOPSIA CON Pinza de Biopsia Estandar 2.3mm, Long 2300, S/ Aguja canal de trabajo 2.8 . Estéril. Descartable DE ANTRO (2) Y CUERPO (2).

F. INDICACIONES DE ALTA / EGRESO
PRÓXIMO CONTROL

G. DIAGNOSTICO DE ALTA / EGRESO		CIE
DIAGNÓSTICO PRINCIPAL	GASTRITIS CRONICA, NO ESPECIFICADA	K295
CAUSA EXTERNA		

H. CONDICIÓN DE ALTA / EGRESO					VIVO		FALLECIDO	
ALTA MÉDICA	X	DISCAPACIDAD		RETIRO NO AUTORIZADO	DEFUNCIÓN MENOS DE 48 HORAS		DÍAS DE ESTADIA	
ALTA VOLUNTARIA				AUTORIZADO	DEFUNCIÓN MAS DE 48 HORAS		DÍAS DE REPOSO	

I. MÉDICOS TRATANTES			
NOMBRE Y APELLIDOS		ESPECIALIDAD	SELLO Y NÚMERO DE DOCUMENTO DE IDENTIFICACIÓN DEL PROFESIONAL
1.	Dr. CARLOS ANTONIO ROBLES MEDRANDA	GASTROENTEROLOGO	Dr. ROBLES MEDRANDA CARLOS ANTONIO GASTROENTEROLOGO Cedula No. 1307189140

J. DATOS DEL PROFESIONAL RESPONSABLE				
FECHA	HORA	PRIMER NOMBRE	PRIMER APELLIDO	SEGUNDO APELLIDO
2025-10-15		Dr. CARLOS	ROBLES	MEDRANDA
NÚMERO DE DOCUMENTO DE IDENTIFICACIÓN	FIRMA			SELLO
1307189140				 Dr. ROBLES MEDRANDA CARLOS ANTONIO GASTROENTEROLOGO Cedula No. 1307189140
ELABORADO POR:	Dr. ROBLES MEDRANDA CARLOS ANTONIO		REVISADO POR:	Dr. ROBLES MEDRANDA CARLOS ANTONIO